

Nombre del Prestador :	ROBLES MEDRANDA CARLOS ANTONIO
Seguro	INSTITUTO ECUATORIANO DE SEGURIDAD SOCIAL
Nombre del Paciente	ASQUI FARRO JONNATHAN FRANCISCO
Cedula de identidad	0930125570
Historia Clínica	25570
Fecha de Ingreso	2025-10-06
Fecha de Egreso	2025-10-07
Procedimiento	ECOENDOSCOPIA DIAGNÓSTICA, CPRE
Diagnostico	(K83) OTRAS ENFERMEDADES DE LAS VIAS BILIARES
PLANILLA DE CARGOS DEL PROVEEDOR(CONSULTA EXTERNA, HOSPITALIZACION Y EMERGENCIA)	

HONORARIOS MEDICOS								
Fecha	Codigo	Descripcion	Cantidad	Valor Unitario	Subtotal	10%	Iva	Total
2025-10-06	43259	ENDOSCOPIA GASTROINTESTINAL ALTA PARA DIAGNOSTICO, INCLUYE ESOFAGO, ESTOMAGO Y DUODENO Y/O YEYUNO SEGUN EL CASO, CON ECOENDOSCOPIA, INCLUYE ESOFAGO, ESTOMAGO Y DUODENO Y/O YEYUNO SI ES APROPIADO.	1	\$136,26	\$136,26	\$0,00	\$0,0000	\$136,26
2025-10-06	43259	ENDOSCOPIA GASTROINTESTINAL ALTA PARA DIAGNOSTICO, INCLUYE ESOFAGO, ESTOMAGO Y DUODENO Y/O YEYUNO SEGUN EL CASO, CON ECOENDOSCOPIA, INCLUYE ESOFAGO, ESTOMAGO Y DUODENO Y/O YEYUNO SI ES APROPIADO.	1	\$60,60	\$60,60	\$0,00	\$0,0000	\$60,60
2025-10-06	43259	TIEMPO DE ANESTESIA	4	\$12,12	\$48,48	\$0,00	\$0,0000	\$48,48
2025-10-07	43273	CANULACION ENDOSCOPICA DE LA PAPILA, CON VISUALIZACION DIRECTA DEL CONDUCTO BILIAR O CONDUCTO PANCREATICO (LISTAR POR SEPARADO AL PROCEDIMIENTO PRIMARIO)	1	\$32,06	\$32,06	\$0,00	\$0,0000	\$32,06
2025-10-07	43264	COLANGIOGRAFIA ENDOSCOPICA RETROGRADA (ERCP), CON REMOCION ENDOSCOPICA RETROGRADA DE CALCULOS DEL CONDUCTO BILIAR Y/O PANCREATICO.	1	\$200,38	\$200,38	\$0,00	\$0,0000	\$200,38
2025-10-07	43264	COLANGIOGRAFIA ENDOSCOPICA RETROGRADA (ERCP), CON REMOCION ENDOSCOPICA RETROGRADA DE CALCULOS DEL CONDUCTO BILIAR Y/O PANCREATICO.	1	\$60,60	\$60,60	\$0,00	\$0,0000	\$60,60
2025-10-07	43264	TIEMPO DE ANESTESIA	4	\$12,12	\$48,48	\$0,00	\$0,0000	\$48,48
2025-10-07	43262	COLANGIOGRAFIA ENDOSCOPICA RETROGRADA (ERCP), PARA ESFINTERECTOMIA / PAPILOTOMIA.	1	\$84,16	\$84,16	\$0,00	\$0,0000	\$84,16
2025-10-07	43268	COLANGIOGRAFIA ENDOSCOPICA RETROGRADA (ERCP), CON INSERCIÓN ENDOSCOPICA RETROGRADA DE TUBO O STENT EN EL CONDUCTO BILIAR O PANCREATICO.	1	\$84,16	\$84,16	\$0,00	\$0,0000	\$84,16
Total			HONORARIOS MEDICOS					\$755,18

MEDICINAS - VALOR AL ORIGEN								
Fecha	Codigo	Descripcion	Cantidad	Valor Unitario	Subtotal	10%	Iva	Total
2025-10-06		PROPOFOL LIQUIDO PARENTERAL EMULSION INYECTABLE 10 MG / ML AMPOLLA/FRASCO. PRESENT. 200MG/20 ML	20	\$1,04	\$20,80	\$0,00	\$0,0000	\$20,80
2025-10-06		ROCURONIO, BROMURO LIQUIDO PARENTERAL SOLUCION INYECTABLE 10 MG/ML PRESENT 50MG/5ML	1	\$10,29	\$10,29	\$0,00	\$0,0000	\$10,29
2025-10-06		LIDOCAINA (SIN EPINEFRINA) LIQUIDO PARENTERAL SOLUCION INYECTABLE 2% PRESENT. 10 ML	1	\$1,32	\$1,32	\$0,00	\$0,0000	\$1,32
2025-10-06		BUTIL ESCOPOLAMINA (N-BUTILBROMURO DE HIOSCINA) - LIQUIDO PARENTERAL SOLUCION INYECTABLE 20MG / ML PRESENT.20MG	1	\$1,27	\$1,27	\$0,00	\$0,0000	\$1,27
2025-10-06		ONDANSETRON LIQUIDO PARENTERAL SOLUCION INYECTABLE 8MG PRESENT.8MG/4ML	1	\$3,02	\$3,02	\$0,00	\$0,0000	\$3,02
2025-10-06		FENTANILO LIQUIDO PARENTERAL SOLUCION INYECTABLE 0,05MG/10ML	1	\$0,25	\$0,25	\$0,00	\$0,0000	\$0,25
2025-10-06		DEXAMETASONA LIQUIDO PARENTERAL SOLUCION INYECTABLE 4 MG / ML PRESNT. 4MG/ML	2	\$0,34	\$0,68	\$0,00	\$0,0000	\$0,68
2025-10-06		CEFTRIAXONA SOLIDO PARENTERAL POLVO PARA INYECCION 1G PRESENT. 1GR	1	\$7,63	\$7,63	\$0,00	\$0,0000	\$7,63
2025-10-06		ATROPINA LIQUIDO PARENTERAL SOLUCION INYECTABLE 1 MG - ML PRESNT. 1ML	1	\$0,45	\$0,45	\$0,00	\$0,0000	\$0,45
2025-10-06		NEOSTIGMINA LIQUIDO PARENTERAL SOLUCION INYECTABLE 0,5 MG / ML PRESENT 0,5 MG /1ML	4	\$0,64	\$2,56	\$0,00	\$0,0000	\$2,56
2025-10-06		KETOROLACO LIQUIDO PARENTERAL SOLUCION INYECTABLE 30 MG / ML PRESENT. 30 MG	2	\$2,15	\$4,30	\$0,00	\$0,0000	\$4,30
2025-10-06		OMEPRAZOL SOLIDO PARENTERAL 40 MG	1	\$5,46	\$5,46	\$0,00	\$0,0000	\$5,46
2025-10-06		CLORURO DE SODIO LIQUIDO PARENTERAL SOLUCION PARA INFUSION 0,9 % 1000 ML , PRESENT 1000 ML	1	\$1,93	\$1,93	\$0,00	\$0,0000	\$1,93
2025-10-06		SEVOFLURANO INHALACION. SOLUCION PARA INHALACION 1 MG/ML. PRESENT. 250ML	49	\$0,86	\$42,14	\$0,00	\$0,0000	\$42,14
2025-10-07		PROPOFOL LIQUIDO PARENTERAL EMULSION INYECTABLE 10 MG / ML AMPOLLA/FRASCO. PRESENT. 200MG/20 ML	30	\$1,04	\$31,20	\$0,00	\$0,0000	\$31,20
2025-10-07		ROCURONIO, BROMURO LIQUIDO PARENTERAL SOLUCION INYECTABLE 10 MG/ML PRESENT 50MG/5ML	1	\$10,29	\$10,29	\$0,00	\$0,0000	\$10,29
2025-10-07		LIDOCAINA (SIN EPINEFRINA) LIQUIDO PARENTERAL SOLUCION INYECTABLE 2% PRESENT. 10 ML	1	\$1,32	\$1,32	\$0,00	\$0,0000	\$1,32
2025-10-07		BUTIL ESCOPOLAMINA (N-BUTILBROMURO DE HIOSCINA) - LIQUIDO PARENTERAL SOLUCION INYECTABLE 20MG / ML PRESENT.20MG	1	\$1,27	\$1,27	\$0,00	\$0,0000	\$1,27
2025-10-07		ONDANSETRON LIQUIDO PARENTERAL SOLUCION INYECTABLE 8MG PRESENT.8MG/4ML	1	\$3,02	\$3,02	\$0,00	\$0,0000	\$3,02
2025-10-07		FENTANILO LIQUIDO PARENTERAL SOLUCION INYECTABLE 0,05MG/10ML	1	\$0,25	\$0,25	\$0,00	\$0,0000	\$0,25
2025-10-07		DEXAMETASONA LIQUIDO PARENTERAL SOLUCION INYECTABLE 4 MG / ML PRESNT. 4MG/ML	2	\$0,34	\$0,68	\$0,00	\$0,0000	\$0,68
2025-10-07		CEFTRIAXONA SOLIDO PARENTERAL POLVO PARA INYECCION 1G PRESENT. 1GR	1	\$7,63	\$7,63	\$0,00	\$0,0000	\$7,63
2025-10-07		ATROPINA LIQUIDO PARENTERAL SOLUCION INYECTABLE 1 MG - ML PRESNT. 1ML	1	\$0,45	\$0,45	\$0,00	\$0,0000	\$0,45
2025-10-07		NEOSTIGMINA LIQUIDO PARENTERAL SOLUCION INYECTABLE 0,5 MG / ML PRESENT 0,5 MG /1ML	4	\$0,64	\$2,56	\$0,00	\$0,0000	\$2,56
2025-10-07		KETOROLACO LIQUIDO PARENTERAL SOLUCION INYECTABLE 30 MG / ML PRESENT. 30 MG	2	\$2,15	\$4,30	\$0,00	\$0,0000	\$4,30
2025-10-07		OMEPRAZOL SOLIDO PARENTERAL 40 MG	1	\$5,46	\$5,46	\$0,00	\$0,0000	\$5,46
2025-10-07		CLORURO DE SODIO LIQUIDO PARENTERAL SOLUCION PARA INFUSION 0,9 % 1000 ML , PRESENT 1000 ML	1	\$1,93	\$1,93	\$0,00	\$0,0000	\$1,93
2025-10-07		SEVOFLURANO INHALACION. SOLUCION PARA INHALACION 1 MG/ML. PRESENT. 250ML	49	\$0,86	\$42,14	\$0,00	\$0,0000	\$42,14
Total			MEDICINAS - VALOR AL ORIGEN					\$214,60

INSUMOS - VALOR AL ORIGEN								
Fecha	Codigo	Descripcion	Cantidad	Valor Unitario	Subtotal	10%	Iva	Total
2025-10-06		OXIGENO LITROS MINUTO	300	\$0,01	\$3,00	\$0,00	\$0,0000	\$3,00
2025-10-06		CAP REVEAL 12.4 MM DESCARTABLE	1	\$20,00	\$22,00	\$2,00	\$3,3000	\$25,30
2025-10-06		KIT-CIRCUITO DE ANESTESIA DESCARTABLE	1	\$13,00	\$14,30	\$1,30	\$2,1450	\$16,45
2025-10-06		ELECTRODOS 3M DESCARTABLE	3	\$0,28	\$0,93	\$0,08	\$0,1395	\$1,07
2025-10-06		BOLSA DE SUCCION DESCARTABLE	1	\$4,50	\$4,95	\$0,45	\$0,7425	\$5,69
2025-10-06		EQUIPO VENOCISIS DESCARTABLE	1	\$0,29	\$0,32	\$0,03	\$0,0480	\$0,37

INSUMOS - VALOR AL ORIGEN								
2025-10-06		CATETER N°20 DESCARTABLE	1	\$0,75	\$0,83	\$0,08	\$0,1245	\$0,95
2025-10-06		MANGUERA DE SUCCION N°14 DESCARTABLE	1	\$2,75	\$3,03	\$0,28	\$0,4545	\$3,48
2025-10-06		JERINGAS DE 10 ML DESCARTABLE	2	\$0,11	\$0,24	\$0,02	\$0,0360	\$0,28
2025-10-06		JERINGAS DE 20 ML DESCARTABLE	2	\$0,18	\$0,40	\$0,04	\$0,0600	\$0,46
2025-10-06		Bite Block Adulto DESCARTABLE	1	\$8,00	\$8,80	\$0,80	\$1,3200	\$10,12
2025-10-06		SONDA DE SUCCION N°14 DESCARTABLE	1	\$0,90	\$0,99	\$0,09	\$0,1485	\$1,14
2025-10-06		BATA PACIENTE DESCARTABLE	1	\$1,20	\$1,32	\$0,12	\$0,1980	\$1,52
2025-10-06		BATA QUIRURGICA M DESCARTABLE	3	\$1,30	\$4,29	\$0,39	\$0,6435	\$4,93
2025-10-06		GORRO QUIRURGICOS DESCARTABLE	4	\$0,02	\$0,08	\$0,01	\$0,0120	\$0,09
2025-10-06		MASCARILLA QUIRURGICAS DESCARTABLE	4	\$0,02	\$0,08	\$0,01	\$0,0120	\$0,09
2025-10-06		ZAPATONES DESCARTABLE	8	\$0,20	\$1,76	\$0,16	\$0,2640	\$2,02
2025-10-06		GUANTES MANEJO M-S DESCARTABLE	6	\$0,07	\$0,48	\$0,04	\$0,0720	\$0,55
2025-10-06		TEGADERM APOSITO DE FIJACION DESCARTABLE	1	\$0,70	\$0,77	\$0,07	\$0,1155	\$0,89
2025-10-06		LLAVE DE 3 VIAS CON EXTENCION DESCARTABLE	1	\$0,30	\$0,33	\$0,03	\$0,0495	\$0,38
2025-10-06		TUBO ENDOTRAQUEAL 7.0MM DESCARTABLE	1	\$1,85	\$2,04	\$0,19	\$0,3060	\$2,35
2025-10-07		OXIGENO LITROS MINUTO	300	\$0,01	\$3,00	\$0,00	\$0,0000	\$3,00
2025-10-07		Balón de Extracción de cálculos Biliares, triple lumen, 12-15-18, inyección distal, Diam catéter 7fr long 200cm, canal de trabajo 2.8 Estéril. Descartable	1	\$530,00	\$583,00	\$53,00	\$87,4500	\$670,45
2025-10-07		Stent Biliar Plástico 10fr x 10cm Amsterdam Type Estéril. Descartable	1	\$154,55	\$170,01	\$15,46	\$25,5015	\$195,51
2025-10-07		Empujador 10 fr, long catéter 2200 mm, canal de trabajo 2.8 Estéril. Descartable	1	\$180,00	\$198,00	\$18,00	\$29,7000	\$227,70
2025-10-07		PAMIRAY 300 AMP X100ML DESCARTABLE	1	\$47,63	\$52,39	\$4,76	\$7,8585	\$60,25
2025-10-07		CAP REVEAL 12.4 MM DESCARTABLE	1	\$20,00	\$22,00	\$2,00	\$3,3000	\$25,30
2025-10-07		Guía de Nitinol hidrofílica para vías biliares/pancreatica 0,035 x 450cm longitud recta Estéril. Descartable	2	\$440,00	\$968,00	\$88,00	\$145,2000	\$1 113,20
2025-10-07		Esfinterotomo Aguja de Corte, triple lumen, long aguja 5mm con aislante, long 200cm Estéril. Descartable	1	\$665,00	\$731,50	\$66,50	\$109,7250	\$841,23
2025-10-07		KIT-CIRCUITO DE ANESTESIA DESCARTABLE	1	\$13,00	\$14,30	\$1,30	\$2,1450	\$16,45
2025-10-07		ELECTRODOS 3M DESCARTABLE	3	\$0,28	\$0,93	\$0,08	\$0,1395	\$1,07
2025-10-07		BOLSA DE SUCCION DESCARTABLE	1	\$4,50	\$4,95	\$0,45	\$0,7425	\$5,69
2025-10-07		EQUIPO VENOCCLISIS DESCARTABLE	1	\$0,29	\$0,32	\$0,03	\$0,0480	\$0,37
2025-10-07		CATETER N°20 DESCARTABLE	1	\$0,75	\$0,83	\$0,08	\$0,1245	\$0,95
2025-10-07		MANGUERA DE SUCCION N°14 DESCARTABLE	1	\$2,75	\$3,03	\$0,28	\$0,4545	\$3,48
2025-10-07		JERINGAS DE 10 ML DESCARTABLE	2	\$0,11	\$0,24	\$0,02	\$0,0360	\$0,28
2025-10-07		JERINGAS DE 20 ML DESCARTABLE	2	\$0,18	\$0,40	\$0,04	\$0,0600	\$0,46
2025-10-07		Bite Block Adulto DESCARTABLE	1	\$8,00	\$8,80	\$0,80	\$1,3200	\$10,12
2025-10-07		SONDA DE SUCCION N°14 DESCARTABLE	1	\$0,90	\$0,99	\$0,09	\$0,1485	\$1,14
2025-10-07		BATA PACIENTE DESCARTABLE	1	\$1,20	\$1,32	\$0,12	\$0,1980	\$1,52
2025-10-07		BATA QUIRURGICA M DESCARTABLE	3	\$1,30	\$4,29	\$0,39	\$0,6435	\$4,93
2025-10-07		GORRO QUIRURGICOS DESCARTABLE	4	\$0,02	\$0,08	\$0,01	\$0,0120	\$0,09
2025-10-07		MASCARILLA QUIRURGICAS DESCARTABLE	4	\$0,02	\$0,08	\$0,01	\$0,0120	\$0,09
2025-10-07		ZAPATONES DESCARTABLE	8	\$0,20	\$1,76	\$0,16	\$0,2640	\$2,02
2025-10-07		GUANTES MANEJO M-S DESCARTABLE	6	\$0,07	\$0,48	\$0,04	\$0,0720	\$0,55
2025-10-07		TEGADERM APOSITO DE FIJACION DESCARTABLE	1	\$0,70	\$0,77	\$0,07	\$0,1155	\$0,89
2025-10-07		LLAVE DE 3 VIAS CON EXTENCION DESCARTABLE	1	\$0,30	\$0,33	\$0,03	\$0,0495	\$0,38
2025-10-07		TUBO ENDOTRAQUEAL 7.0MM DESCARTABLE	1	\$1,85	\$2,04	\$0,19	\$0,3060	\$2,35
Total			INSUMOS - VALOR AL ORIGEN					\$3 270,60

LABORATORIO								
Fecha	Codigo	Descripcion	Cantidad	Valor Unitario	Subtotal	10%	Iva	Total
Total			LABORATORIO					\$0,00

IMAGEN(*)								
Fecha	Codigo	Descripcion	Cantidad	Valor Unitario	Subtotal	10%	Iva	Total
2025-10-07	240159	FLUROSCOPIA 30 MINUTOS	1	\$60,11	\$60,11	\$0,00	\$0,0000	\$60,11
Total			IMAGEN(*)					\$60,11

SERVICIOS INSTITUCIONALES								
Fecha	Codigo	Descripcion	Cantidad	Valor Unitario	Subtotal	10%	Iva	Total
2025-10-06	395162	DERECHOS DE SALA INST. SEGUNDO NIVEL	1	\$46,90	\$46,90	\$0,00	\$0,0000	\$46,90
2025-10-06	395272	SALA DE RECUPERACION. INSTITUCIONES SEGUNDO NIVEL	1	\$26,80	\$26,80	\$0,00	\$0,0000	\$26,80
2025-10-07	395162	DERECHOS DE SALA INST. SEGUNDO NIVEL	1	\$46,90	\$46,90	\$0,00	\$0,0000	\$46,90
2025-10-07	395272	SALA DE RECUPERACION. INSTITUCIONES SEGUNDO NIVEL	1	\$26,80	\$26,80	\$0,00	\$0,0000	\$26,80
Total			SERVICIOS INSTITUCIONALES					\$147,40

EQUIPOS ESPECIALES								
Fecha	Codigo	Descripcion	Cantidad	Valor Unitario	Subtotal	10%	Iva	Total
Total			EQUIPOS ESPECIALES					\$0,00
			TOTAL LIQUIDACION					\$4 447,89

.....

DRA. AURA EDITH ZAMBRANO PAREDES
C.I. 0926862152
JEFE DE CONVENIOS PÚBLICOS
DR. CARLOS ANTONIO ROBLES MEDRANDA
PRESTADOR EXTERNO

SERVICIO GASTROENTEROLOGIA	Fecha de Elaboración:	2025-10-07
	Área-Proceso:	AUDITORIA MEDICA
INFORME TÉCNICO-MÉDICO PARA LA JUSTIFICACIÓN DE PRESTACIONES ADICIONALES A LAS AUTORIZADAS		Página: 1

DATOS GENERALES	
NOMBRES Y APELLIDOS DE PACIENTE:	JONNATHAN FRANCISCO ASQUI FARRO
CÉDULA DE IDENTIDAD:	0930125570
CÓDIGO DE VALIDACIÓN QUE AUTORIZÓ PRESTACIÓN:	CV27092025CAMB014
FECHA DE INGRESO DEL PACIENTE:	2025-10-07
MÉDICO SOLICITANTE:	ROBLES MEDRANDA CARLOS ANTONIO
ESPECIALIDAD / SUBESPECIALIDAD:	GASTROENTEROLOGO

DIAGNÓSTICOS (CIE-10):	
DIAGNÓSTICO(S) QUE JUSTIFICARON EL CÓDIGO DE VALIDACIÓN:	K83 OTRAS ENFERMEDADES DE LAS VIAS BILIARES
DIGANÓSTICOS ACTUALES QUE JUSTIFICARÁN LA PRESTACIÓN ADICIONAL:	K83 OTRAS ENFERMEDADES DE LAS VIAS BILIARES

CUADRO CLÍNICO DEL PACIENTE QUE JUSTIFICARÁ PRESTACIÓN ADICIONAL	
PACIENTE MASCULINO DE 35 AÑOS DE EDAD, PACIENET REFIERE QUE FUE HOSPITALIZADO HACE UN MES POR DOLOR EN HIPONCONDEIO DERECHO DE TIPO COLICO DE GRAN INTENSIDAD QUE SE ACOMPAÑO DE NAUSEAS NIEGA VOMITO NIEGA COLURIA Y NIEGA ICTERICA, FUE DX CON PANCREATITIS AGUDA POR LO CUAL FUE TRATADO, LUEGO DE RESOLVER EL CUADRO REALIZARON LA COLECISTECTOMIA PARCIAL (20 DE SEP) DONDE DEJARON UN DREN FUE DADO DE ALTA, FUE REINGRESADO HACE 10 DIAS POR DOLOR INTENSO EN HIPONDRIO DERECHO CON PURIRITO E ICTERICIA GENERALIZADA, DONDE RELAIIZARON UNA ECO DONDE ENCONTRARON UNA COLECCION Y FUE REINTERVENIDO HACE 8 DIAS DONDE COLOCARON OTRO DEN AL MOMENTO DRENA TODO LOS DIAS 25 A 30 CC CON COCNTENIDO AMARRILLENTO SANGUINOLENTO, NIEGA FIEBR, PERDIDA DE PESO DURANTE LA HOSPITALIZACION. COLANGIORMN QUE IDENTIFICA VIA BILIAR DILATADA CON APARENTE LITO EN TERCIO DISTAL, ADEMAS PRESENCIA DE BILIOMA Y COLECCION SUBDIAFRAGMATICA APP: NIEGA APF: NIEGA APQX: COLECISTECTOMIA PARCIAL LAPAROSCOPICAALERGIAS: NO REFIERE VALORACION CARDIOLOGICA EXTERNA : EKG: RITMO: SINUSAL - EJE: CONSERVADO - FC: 94 SE EVIDENCIA SOKOLOW DE 35 MM (HIPERTROFIA VENTRICULAR IZQUIERDA -ESCALAS: GOLDMAN: I/IV LEE: I/IV RIESGO DE TVP: BAJO/MODERADO CONCLUSION: RIESGO QUIRURGICO : BAJO A MODERADO QUIRURGICO LABORATORIOS EXTERNOS 2025/10/06 PRE QUIRURUGICOS OK TIEMPO DE PROTROMBINA (TP).....: 17.7 INR: 1.29 TIEMPO DE TROMBOPLASTINA (???)...: 41.4CLORO 102.7 POTASIO :4.54 SODIO 137.1 UREA. 24.3 CREATININA : 0.89Bilirubina Directa.....: 0.67 Bilirubina Indirecta :0.09 Bilirrubina Total.... 0.76AST (SGOT).....: 35.5 ALT (SGPT) 62 FOSFATASA-ALKALINA. 212.2 Diagnostico: K83 OTRAS ENFERMEDADES DE LAS VIAS BILIARES Conclusion: -CPRE + CANULACION BILIAR POR TECNICA DE DOBLE GUIA +ESFINTERECTOMIA + AUSENCIA DE FUGA BILIAR + COLOCACION DE STENT BILIAR PARA DRENAJE . *NOTA: VALORAR DEBITO DEL DRENAJE PERCUTANEO, Y RETIRAR EN FUNCION DEL MISMO.	

PROTOCOLOS UTILIZADOS QUE JUSTIFICAN LA PRESTACIÓN ADICIONAL REALIZADA:					
NO.	PROTOCOLOS	TIPO * (SELECCIONE CON UNA X)			OBERVACIONES
		NAC	INTERN.	MBE	
1	The role of endoscopy in the management of choledocholithiasis		X		Maple JT, Fisher L, Fukami N, Hwang JH, Jain R, Jue T, et al. The role of endoscopy in the management of choledocholithiasis. Gastrointest Endosc. 2011;74(4):731–44.
2	lesión gástrica posible neoplasia.		X	X	Clinical impact of confocal laser endomicroscopy in the management of gastrointestinal lesions with an uncertain diagnosis. World J Gastrointest Endosc. 2017 Aug 16;9(8):389-395. doi: 10.4253/wjge.v9.i8.389.
3	Diagnóstico y Tratamiento del Adenocarcinoma de Páncreas en el Adulto		X		Guía de Referencia Rápida Catálogo maestro de guías de práctica clínica IMSS-324-10
4	DIAGNOSTICO Y TRATAMIENTO DE COLECISTITIS Y COLELITIASIS		X		CATALOGO MAESTRO DE GUIAS PRACTICAS CLINICA IMSS-237-09
5	The role of endoscopy in the management of choledocholithiasis		X		Maple JT, Fisher L, Fukami N, Hwang JH, Jain R, Jue T, et al. The role of endoscopy in the management of choledocholithiasis. Gastrointest Endosc. 2011;74(4):731–44.
6	lesión gástrica posible neoplasia.		X	X	Clinical impact of confocal laser endomicroscopy in the management of gastrointestinal lesions with an uncertain diagnosis. World J Gastrointest Endosc. 2017 Aug 16;9(8):389-395. doi: 10.4253/wjge.v9.i8.389.
7	Diagnóstico y Tratamiento del Adenocarcinoma de Páncreas en el Adulto		X		Guía de Referencia Rápida Catálogo maestro de guías de práctica clínica IMSS-324-10
8	DIAGNOSTICO Y TRATAMIENTO DE COLECISTITIS Y COLELITIASIS		X		CATALOGO MAESTRO DE GUIAS PRACTICAS CLINICA IMSS-237-09
*TIPO: NACIONALES (NAC), INTERNACIONALES (INTERN), BUENAS PRACTICAS MÉDICAS BASADAS EN MEDICNA BASADA EN EVIDENCIA (MBE)					

PROCEDIMIENTOS ADICIONALES AL AUTORIZADO QUE SERÁN JUSTIFICADOS CON ESTE INFORME:		
NO.	COD. TARIFARIO	DESCRIPCIÓN
1	43273	CANULACION ENDOSCOPICA DE LA PAPILA, CON VISUALIZACION DIRECTA DEL CONDUCTO BILIAR O CONDUCTO PANCREATICO (LISTAR POR SEPARADO AL PROCEDIMIENTO PRIMARIO)
2	43264	COLANGIOGRAFIA ENDOSCOPICA RETROGRADA (ERCP), CON REMOCION ENDOSCOPICA RETROGRADA DE CALCULOS DEL CONDUCTO BILIAR Y/O PANCREATICO.
3	43262	COLANGIOGRAFIA ENDOSCOPICA RETROGRADA (ERCP), PARA ESFINTERECTOMIA / PAPILOTOMIA.
4	43268	COLANGIOGRAFIA ENDOSCOPICA RETROGRADA (ERCP), CON INSERCIÓN ENDOSCOPICA RETROGRADA DE TUBO O STENT EN EL CONDUCTO BILIAR O PANCREATICO.
Nota: Este informe no justifica la prescripción de medicamentos fuera del Cuadro Nacional de Medicamentos Básicos sin la autorización debida según la normativa legal vigente para el caso, Homologaciones de procedimientos y/o laboratorios no autorizadas por el Ministerio de Salud Pública, facturación indebida de acuerdo al Tarifario de Prestaciones de Salud pertinente y otras situaciones de igual similitud.		
	NOMBRE	CARGO/ESPECIALIDAD
		FIRMA Y SELLO

Elaborado por:	ROBLES MEDRANDA CARLOS ANTONIO	GASTROENTEROLOGO	  Dr. ROBLES MEDRANDA CARLOS ANTONIO GASTROENTEROLOGO cedula No. 1307189140
----------------	-----------------------------------	------------------	---



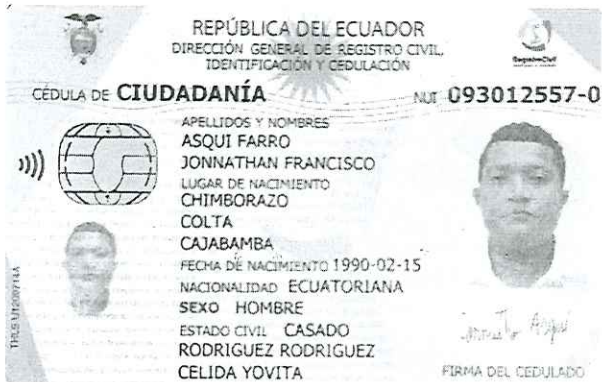

DONANTE
NO DONANTE

APELLIDOS Y NOMBRES DEL PADRE
 ASQUI MARTINEZ MARIANO
 APELLIDOS Y NOMBRES DE LA MADRE
 FARRO SAAVEDRA MARIANA JESUS
 LUGAR Y FECHA DE EXPEDICIÓN
 GUAYAQUIL 2025-07-04
 FECHA DE EXPIRACIÓN
 2035-07-04
 CORP. REG. CIVIL DE GUAYAQUIL
 FIRMA D

**FIRMA DEL DIRECTOR
GENERAL**

IDECU093012557<02<<<<<<<<<<
9002155<3507049ECU<<<<<<<<<4
ASQUI<FARRO<<JONNATHAN<FRANCIS



Instituto Ecuatoriano de Enfermedades Digestivas

Fecha: Guayaquil, 07 de Octubre del 2025

Nombre: JONNATHAN FRANCISCO ASQUI FARRO

CI. 0930125570

Edad: 36 años

Alergia: NO

Rp:

Dr. Alcivar Vásquez Juan Manuel

GASTROENTEROLOGO

C.I. 1306579234



Instituto Ecuatoriano de Enfermedades Digestivas

Fecha: Guayaquil, 07 de Octubre del 2025

Nombre: JONNATHAN FRANCISCO ASQUI FARRO

CI. 0930125570

Edad: 36 años

Alergia: NO

Prescripción:

Citas médicas



042109180 - 0983753477 -0991051413/0986637750



Av. Abel R. Castillo S/N y Av. Juan Tanka Marengo,
Torre Médica I, mezanine 3, y Torre Medica II, piso 4,
consultorios 405 - 406, Ciudad del Sol(Omnihospital)

Medios Digitales



www.ieced.com.ec



@Ieced

Citas médicas



042109180 - 0983753477 -0991051413/0986637750



Av. Abel R. Castillo S/N y Av. Juan Tanka Marengo,
Torre Médica I, mezanine 3, y Torre Medica II, piso 4,
consultorios 405 - 406, Ciudad del Sol(Omnihospital)

Medios Digitales



www.ieced.com.ec



@Ieced

A. DATOS DEL ESTABLECIMIENTO Y USUARIO / PACIENTE									
INSTITUCION DEL SISTEMA	UNICODIGO	ESTABLECIMIENTO DE SALUD	NÚMERO DE HISTORIA CLÍNICA ÚNICA			NÚMERO DE ARCHIVO			
IESS	26699	DR. CARLOS ANTONIO ROBLES MEDRANDA	0930125570						
PRIMER APELLIDO	SEGUNDO APELLIDO	PRIMER NOMBRE	SEGUNDO NOMBRE	SEXO	EDAD	CONDICIÓN EDAD (MARCAR)			
						H	D	M	A
ASQUI	FARRO	JONNATHAN	FRANCISCO	Masculino	36				x

B. DIAGNÓSTICOS			CIE
Post Operatorio:	1	OTRAS ENFERMEDADES DE LAS VIAS BILIARES	K83

C. PROCEDIMIENTO		Electiva	X	Emergencia		Urgencia	
Proyectado:	OTRAS ENFERMEDADES DE LAS VIAS BILIARES						
Realizado:	OTRAS ENFERMEDADES DE LAS VIAS BILIARES						

D. INTEGRANTES DEL EQUIPO QUIRÚRGICO			
Cirujano 1:	Dr. ROBLES MEDRANDA CARLOS ANTONIO	Instrumentista:	
Cirujano 2:		Circulante:	
Primer Ayudante:	Dr(a). ALCIVAR VASQUEZ JUAN MANUEL	Anestesiologo/a:	Dr(a). TANDAZO VALAREZO VERENA ELIZABETH
Segundo Ayudante:		Ayudante Anestesia:	
Tercer Ayudante:		Otros:	

E. TIPO ANESTESIA	General	X	Regional		Sedación		Otros	
-------------------	---------	---	----------	--	----------	--	-------	--

F. TIEMPOS QUIRÚRGICOS					
FECHA DE OPERACIÓN	DIA	MES	AÑO	HORA DE INICIO	HORA DE TERMINACION
	07	10	2025	18:00:00	19:00:00
Dieresis:					
Exposición y Exploración:					
Hallazgos Quirúrgicos:					
-CPRE + CANULACION BILIAR POR TECNICA DE DOBLE GUIA +ESFINTERECTOMIA + AUSENCIA DE FUGA BILIAR + COLOCACION DE STENT BILIAR PARA DRENAJE . *NOTA: VALORAR DEBITO DEL DRENAJE PERCUTANEO, Y RETIRAR EN FUNCION DEL MISMO.					
Procedimiento Quirúrgico:					

BAJO ANESTESIA GENERAL SE INTRODUCE EL VIDEOCOLEDOSCOPIO ACOPLADO AL CAP REVEAL 12,4 MM DESCARTABLE A TRAVES DE BITE BLOCK ADULTO DESCARTABLE POR VIA ORAL HASTA D2. LA PAPILA ESTA PEQUEÑA BIEN IMPLANTADA. CON EL USO DE UNEsfinterotomo Aguja de Corte, triple lumen, long aguja 5mm con aislante, long 200cm Estéril. DescartableACOPLADO A Guía de Nitinol hidrofílica para vías biliares/pancreática 0,035 x 450cm longitud recta Estéril. DescartablePROCEDEMOS A CANULAR EL CONDUCTO PANCREATICO DEJANDO GUIA EN PLAZA, POSTERIORMENTE CON SEGUNDAGuía de Nitinol hidrofílica para vías biliares/pancreática 0,035 x 450cm longitud recta Estéril. DescartableSE CATETERIZA SELECTIVAMENTE LA VIA BILIAR BAJO GUIA FLUOROSCOPICA(FLUOROSCOPIA 30 MINUTOS) UTILIZANDO INTENSIFICADOR DE IMÁGENES. A LA INYECCION CON CONTRASTE (PAMIRAY 300 AMP X 100 ML)IDENTIFICAMOS LA PRESENCIA DE BARRO BILIAR EN EL INTERIOR DEL COLEDOCO. LUEGO CON EL Esfinterotomo Aguja de Corte, triple lumen, long aguja 5mm con aislante, long 200cm Estéril. DescartableACOPLADO AL SET DE UNIDAD ELECTROQUIRURGICA CON ENDOCORTE DESCARTABLE PROCEDEMOS A REALIZAR UNA ESFINTERECTOMIA SELECTIVA, A CONTINUACION CON ELBALÓN DE EXTRACCIÓN DE CÁLCULOS BILIARES, TRIPLE LUMEN, 12-15-18, INYECCIÓN DISTAL, DIAM CATÉTER 7FR LONG 200CM, CANAL DE TRABAJO 2.8 ESTÉRIL. DESCARTABLERETIRAMOS BARRO BILIAR, REALIZAMOS UN COLANGIOGRAMA OCLUSIVO PINTANDO HASTA RADICALES INTRAHEPATICOS SIN EVIDENCIAR LA PRESENCIA DE FUGA BILIAR, SIN EMBARGO, CON EL RIEL RADIOOPACCO DESCARTABLE ACOPLADO A Empujador 10 fr, long catéter 2200 mm, canal de trabajo 2.8 Estéril. DescartablePROCEDEMOS A COLOCAR UN Stent Biliar Plástico 10fr x 10cm Amsterdam Type Estéril. DescartablePARA GARANTIZAR DRENAJE BILIAR. CONCLUIMOS

G. COMPLICACIONES DEL PROCEDIMIENTO QUIRÚRGICO

NO

Pérdida Sanguínea total:

 ml Muestra:

Descripción:

H. EXÁMENES HISTOPATOLÓGICOS

Transquirúrgico:

Biopsia por congelación:

 SI NO Resultado:

Patólogo que reporta:

Histopatológico:

 SI NO

x

 Muestra :

I. DIAGRAMA DEL PROCEDIMIENTO



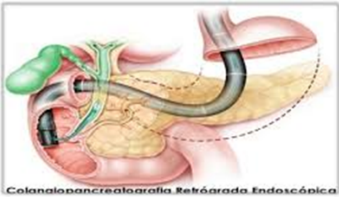

J. DATOS DEL PROFESIONAL RESPONSABLE

NOMBRE Y APELLIDOS	ESPECIALIDAD	FIRMA	SELLO Y NÚMERO DE DOCUMENTO DE IDENTIFICACIÓN
Dr. ROBLES MEDRANDA CARLOS ANTONIO	GASTROENTEROLOGO		Dr. ROBLES MEDRANDA CARLOS ANTONIO GASTROENTEROLOGO cedula No. 1307189140

A. DATOS DEL ESTABLECIMIENTO Y USUARIO / PACIENTE

INSTITUCION DEL SISTEMA						ESTABLECIMIENTO DE SALUD							NÚMERO DE HISTORIA CLÍNICA ÚNICA								NÚMERO DE ARCHIVO					
IESS						DR. CARLOS ANTONIO ROBLES MEDRANDA							0930125570													
PRIMER APELLIDO						SEGUNDO APELLIDO				PRIMER NOMBRE		SEGUNDO NOMBRE				SEXO		EDAD		CONDICIÓN EDAD (MARCAR)						
																				H	D	M	A			
ASQUI						FARRO				JONNATHAN		FRANCISCO				Masculino		36		x						
FECHA	2025-10-07		TALLA	0	PESO KG	0	IMC					GRUPO Y FACTOR				CONSENTIMIENTO INFORMADO				SI		NO				

B. SERVICIO Y PRIORIDAD DE ATENCION

DIAGNÓSTICO PREOPERATORIO		CIE	CIRUGÍA PROPUESTA	CPRE	ESPECIALIDAD	PRIORIDAD	EMERGENTE
DIAGNÓSTICO POSTOPERATORIO		CIE	CIRUGÍA REALIZADA	CPRE	GASTROENTEROLOGO		URGENTE
OTRAS ENFERMEDADES DE LAS VIAS BILIARES							ELECTIVO
ANESTESIOLOGO	VERENA ELIZABETH TANDAZO VALAREZO	AYUDANTE (S)	INSTRUMENTISTA	MILENA ASTRID RIERA HOLGUIN	QUIRÓFANO		X
CIRUJANO	CARLOS ANTONIO ROBLES MEDRANDA	AYUDANTE (S)	JUAN MANUEL ALCIVAR VASQUEZ	CIRCULANTE			

OTROS

C. SERVICIO Y PRIORIDAD DE ATENCION

CABEZA		ÓRGANOS		CUELLO		COLUMNA		TÓRAX		ABDÓMEN	X	PELVIS		EXT.SUPERIORES		EXT.INFERIORES		PERINEAL	
--------	--	---------	--	--------	--	---------	--	-------	--	---------	---	--------	--	----------------	--	----------------	--	----------	--

D. REGISTRO TRANSANESTÉSICO



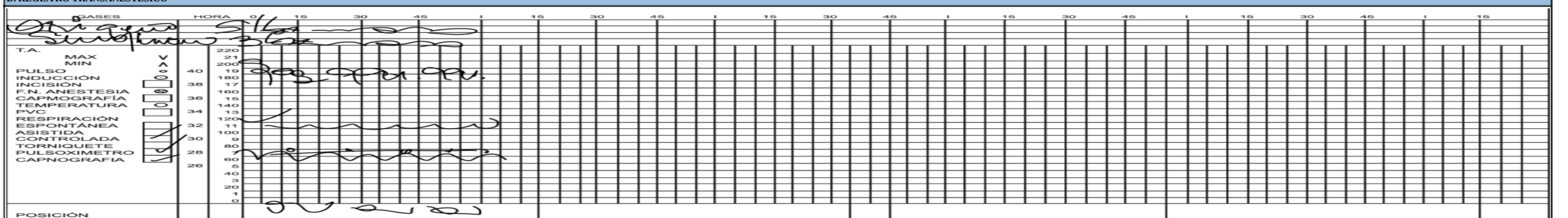

E. DROGAS ADMINISTRADAS

1	FENTANILO: 100MCG	2	LIDOCAINA AL 2%: 30MG	3	PROPOFOL: 300MG	4	ONDANSETRON: 8MG
5	OMEPRAZOL: 40MG	6	N-BUTIL BROMURO DE HIOSCINA 20MG	7	ROCURONIO: 30MG	8	CEFTRIAXONA: 1G
9	KETOLORACO: 60MG	10	DEXAMETASONA: 8MG	11	ATROPINA: 1MG	12	NEOSTIGMINA: 2MG
13		14		15		16	

F. TÉCNICA ANESTÉSICA

[illegible]

G. ACCESOS VASCULARES

TIPO	CALIBRE	SITIO	DEXTROSA 5%		SANGRE		SANGRADO	
IV PERIFÉRICO 1	20	Miembro superior derecho	DEXTROSA 10%		PLASMA		DIURESIS	
IV PERIFÉRICO 2			DEXTROSA 50%		PLAQUETAS		OTROS	
IV PERIFÉRICO 3			DEXTROSA EN SS		CRIOPRECIPITADOS			
IV CENTRAL			SS 0.9%	1000			TOTAL	
INTRA ARTERIAL			LACTO RINGER		OTROS			
OTRO			EXPANSORES		TOTAL	800	BALANCE	

J. DATOS DEL RECIENTE NACIDO

APGAR	FETO MUERTO		1 MINUTO		5 MINUTOS		10 MINUTOS		DURACION ANESTESIA	01:00:00	DURACION CIRUGIA	01:00:00
-------	-------------	--	----------	--	-----------	--	------------	--	--------------------	----------	------------------	----------

L. TECNICAS ESPECIALES															
HEMODILUCIÓN			AUTOTRANSFUSIÓN			HIPOTENSIÓN			HIPOTERMIA			CIRCULACIÓN EXTRACOPÓREA			
M. MANTENIMIENTO TEMPERATURA CORPORAL															
MANTA TERMICA			X		CALENTAMIENTO DE FLUIDOS			OTROS							
N. INCIDENTES															
ACTIVIDAD ELÉCTRICA SIN PULSO			ARRITMIA			ASISTOLIA			TRMBOEMBOLIA						
HIPERTERMIA MALIGNA			ANAFILAXIA			ISQUEMIA MIOCÁRDICA			NEUMOTÓRAX						
BRONCOESPASMO			DESPERTAR PROLONGADO			EMBOLIA AÉREA VENOSA			LARINGOESPASMO						
DIFICULTAD DE LA TÉCNICA			OTROS												
O. RESULTADO DE EXÁMENES DE LABORATORIO															
HORA	pH	PO2	PCO2	HCO3	EB	SAT. O2	LACTATO	GLUCOSA	Na	K	Cl	HCTO	HB	OTRO	
1															
2															
3															
4															
5															
6															
7															
8															
9															
10															
P. OBSERVACIONES															
PACIENTE PASA A SALA DE RECUPERACIÓN EN CONDICIONES ESTABLES															
Q. CONDICIONES DE EGRESO															
CONDICIONES AL SALIR		EXTUBADO	X	CONDUCTIDO A	UNIDAD DE CUIDADOS POST ANESTÉSICO	X	UNIDAD DE CUIDADOS INTENSIVOS		CRÍTICOS DE EMERGENCIA		MORGUE				
		INTUBADO													
CONSTANTES VITALES DE ENTREGA		TA	108/70mmhg	FC	75	FR	14	SAT.O2		99	T°	37			
R. DATOS DEL PROFESIONAL RESPONSABLE															
HORA	19:00:00	NOMBRE Y APELLIDO DEL PROFESIONAL	TANDAZO VALAREZO VERENA ELIZABETH			FIRMA	<i>Angelica y Arrieta B.</i>			SELLO Y CÓDIGO	Dra. ARRIETA BRICEÑO ANGELICA MARIA Cedula No. 1759345422				

Paciente:	ASQUI FARRO JONNATHAN FRANCISCO	Edad:	36 años	Identificacion:	0930125570
Procedimiento:	CPRE				
Referido por:	IESS CEIBOS	Fecha:	07/10/2025		



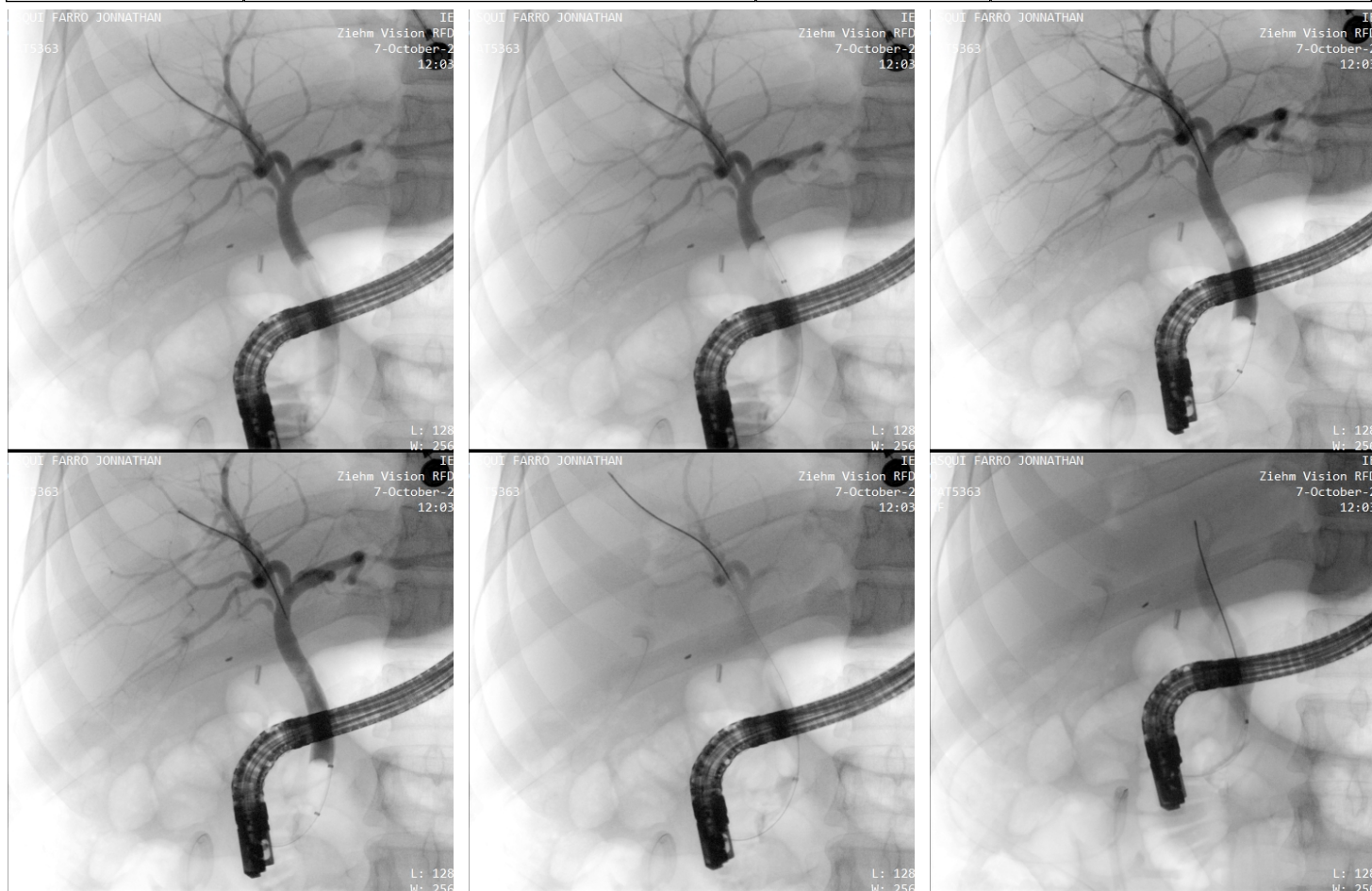

Hallazgos

BAJO ANESTESIA GENERAL SE INTRODUCE EL VIDEOCOLEDOSCOPIO POR VIA ORAL HASTA D2. LA PAPILA ESTA PEQUEÑA BIEN IMPLANTADA. CON EL USO DE UN **ESFINTEROTOMO DESCARTABLE** ACOPLADO AL **HILO GUIA METALICO DESCARTABLE** PROCEDEMOS A CATETERIZAR SELECTIVAMENTE LA VIA BILIAR BAJO GUIA FLUOROSCOPICA UTILIZANDO INTENSIFICADOR DE IMÁGENES. A LA INYECCION DE CONTRASTE (**OPTIRAY 100 ML**) IDENTIFICAMOS LA PRESENCIA DE BARRO BILIAR EN EL INTERIOR DEL COLEDOCO. CON EL **ESFINTEROTOMO DESCARTABLE** ACOPLADO AL **SET DE UNIDAD ELECTROQUIRURGICA CON ENDOCORTE DESCARTABLE** PROCEDEMOS A REALIZAR UNA ESFINTERECTOMIA SELECTIVA, CON EL **CATETER BALON EXTRACTOR DESCARTABLE (SONDA BALON DESCARTABLE LIMPIEZA DE VIA BILIAR)** RETIRAMOS BARRO BILIAR, REALIZAMOS UN COLANGIOGRAMA OCLUSIVO PINTANDO HASTA RADICALES INTRAHEPATICOS SIN EVIDENCIAR LA PRESENCIA DE FUGA BILIAR, SIN EMBARGO, CON EL CATETER RIEL RADIOOPACO DESCARTABLE PROCEDEMOS A COLOCAR UN STENT BIODEGRADABLE BILIAR LENTO DE 10FRX12CM PARA GARANTIZAR DRENAJE BILIAR. CONCLUIMOS

Conclusiones

CPRE + ESFINTERECTOMIA + AUSENCIA DE FUGA BILIAR + COLOCACION DE PROTESIS BIODEGRADABLE BILIAR LENTO DE 10FRX12CM PARA DRENAJE (NO REQUIERE CPRE PARA RETIRAR).

NOTA: VALORAR DEBITO DEL DRENAJE PERCUTANEO, Y RETIRAR EN FUNCION DEL MISMO.

Dr. Carlos Antonio Robles Medranda
GASTROENTEROLOGO
C.I 1307189140

CARLOS ANTONIO ROBLES MEDRANDA

A. DATOS DEL ESTABLECIMIENTO USUARIO / PACIENTE									
INSTITUCIÓN DEL SISTEMA	UNICODIGO	ESTABLECIMIENTO DE SALUD		NUMERO DE HISTORIA CLINICA	NUMERO DE ARCHIVO		No.HOJA		
IESS	26699	DR. CARLOS ANTONIO ROBLES MEDRANDA		0930125570					
PRIMER APELLIDO	SEGUNDO APELLIDO	PRIMER NOMBRE	SEGUNDO NOMBRE	SEXO	EDAD	CONDICIÓN EDAD (MARCAR)			
						H	D	M	A
ASQUI	FARRO	JONNATHAN	FRANCISCO	Masculino	36				x

B. EVOLUCIÓN Y PRESCRIPCIONES	REGISTRAR CON ROJO LA ADMINISTRACIÓN DE FARMACOS Y COLOCACIÓN DE DISPOSITIVOS MÉDICOS
-------------------------------	---

1. EVOLUCIÓN			2. PRESCRIPCIONES	
FECHA (aaaa- mm - dd)	HORA (hh:mm)	NOTAS DE EVOLUCIÓN	FARMACOTERAPIA E INDICACIONES(Para enfermería y otro profesional de salud)	ADMINISTR. FARMACOS DISPOSITIVOS
07/10/2025	16:00	PACIENTE MASCULINO DE 35 AÑOS DE EDAD, PACIENTE REFIERE QUE FUE HOSPITALIZADO HACE UN MES POR DOLOR EN HIPONCONDEIO DERECHO DE TIPO COLICO DE GRAN INTENSIDAD QUE SE ACOMPAÑA DE NAUSEAS NIEGA VOMITO NIEGA COLURIA Y NIEGA ICTERICA, FUE DX CON PANCREATITIS AGUDA POR LO CUAL FUE TRATADO, LUEGO DE RESOLVER EL CUADRO REALIZARON LA COLECISTECTOMIA PARCIAL (20 DE SEP) DONDE DEJARON UN DREN FUE DADO DE ALTA, FUE REINGRESADO HACE 10 DIAS POR DOLOR INTENSO EN HIPONDRIO DERECHO CON PURIRITO E ICTERICIA GENERALIZADA, DONDE RELAZARON UNA ECO DONDE ENCONTRARON UNA COLECCION Y FUE REINTERVENIDO HACE 8 DIAS DONDE COLOCARON OTRO DEN AL MOMENTO DRENA TODO LOS DIAS 25 A 30 CC CON COCNETENIDO AMARRILLENTO SANGUINOLENTO, NIEGA FIEBR, PERDIDA DE PESO DURANTE LA HOSPITALIZACION. COLANGIORMN QUE IDENTIFICA VIA BILIAR DILATADA CON APARENTE LITO EN TERCIO DISTAL, ADEMAS PRESENCIA DE BILIOMA Y COLECCION SUBDIAFRAGMATICA APP: NIEGA APF: NIEGA APQX: COLECISTECTOMIA PARCIAL LAPAROSCOPICA ALERGIAS: NO REFIERE VALORACION CARDIOLOGICA EXTERNA : EKG: RITMO: SINUSAL - EJE: CONSERVADO - FC: 94 SE EVIDENCIA SOKOLOW DE 35 MM (HIPERTROFIA VENTRICULAR IZQUIERDA - ESCALAS: GOLDMAN: I/IV LEE: I/IV RIESGO DE TVP: BAJO/MODERADO CONCLUSION: RIESGO QUIRURGICO : BAJO A MODERADO QUIRURGICO LABORATORIOS EXTERNOS 2025/10/06 PRE QUIRURGICOS OK TIEMPO DE PROTROMBINA (TP).....: 17.7 INR: 1.29 TIEMPO DE TROMBOPLASTINA (???)..: 41.4CLORO 102.7 POTASIO :4.54 SODIO 137.1 UREA. 24.3 CREATININA : 0.89Bilirrubina Directa.....: 0.67 Bilirrubina Indirecta :0.09 Bilirrubina Total.... 0.76AST (SGOT).....: 35.5 ALT (SGPT) 62 FOSFATASA-ALKALINA. 212.2	1.- CSV 2.- PREPARAR PARA PROCEDIMIENTO 3.- SOL SAL 0,9% 1000cc a 30gts x min 4.-SEGUIR INDICACIONES DE MEDICO RESIDENTE 5.-SE SOLICITA EXAMENES PRE-QUIRURGICOS	
07/10/2025	19:00	PASE A SALA DE RECUPERACION DESPUES DE PROCEDIMIENTO CON SIGNOS VITALES ESTABLES.	1.- BUTIL BROMURO DE HIOSCINBA IV PRN 2.- SEGUIR INDICACIONES	
07/10/2025	20:00	PACIENTE EGRESA ESTABLE HEMODINAMICAMENTE LUEGO DE LA REALIZACION DE ESTUDIOS ENDOSCOPICOS. PCTE EVOLUCIONA FAVORABLEMENTE DESPUES DEL PROCEDIMIENTO. SE MANTIENE ESTABLE HEMODINAMICAMENTE. CLINICAMENTE BIEN. SE DA ALTA, SE EXPLICAN LOS RESULTADOS A PACIENTE Y ACOMPAÑANTE. SE ENTREGAN INDICACIONES AL ALTA.		



Dr. ROBLES MEDRANDA CARLOS ANTONIO
GASTROENTEROLOGO
cedula No. 1307189140

A. DATOS DEL ESTABLECIMIENTO Y USUARIO / PACIENTE									
INSTITUCIÓN DEL SISTEMA	UNICÓDIGO		ESTABLECIMIENTO DE SALUD		NÚMERO DE HISTORIA CLÍNICA ÚNICA		NÚMERO DE ARCHIVO		No. HOJA
IESS	26699		DR. CARLOS ANTONIO ROBLES MEDRANDA		0930125570				
PRIMER APELLIDO	SEGUNDO APELLIDO	PRIMER NOMBRE	SEGUNDO NOMBRE	SEXO	EDAD	CONDICIÓN EDAD (MARCAR)			
						D	H	M	A
ASQUI	FARRO	JONNATHAN	FRANCISCO	MASCULINO	36				X

B. RESUMEN DE CUADRO CLINICO

PACIENTE MASCULINO DE 35 AÑOS DE EDAD, PACIENTE REFIERE QUE FUE HOSPITALIZADO HACE UN MES POR DOLOR EN HIPONCONDEO DERECHO DE TIPO COLICO DE GRAN INTENSIDAD QUE SE ACOMPAÑA DE NAUSEAS NIEGA VOMITO NIEGA COLURIA Y NIEGA ICTERICA, FUE DX CON PANCREATITIS AGUDA POR LO CUAL FUE TRATADO, LUEGO DE RESOLVER EL CUADRO REALIZARON LA COLECISTECTOMIA PARCIAL (20 DE SEP) DONDE DEJARON UN DREN FUE DADO DE ALTA, FUE REINGRESADO HACE 10 DIAS POR DOLOR INTENSO EN HIPONDRIO DERECHO CON PURIRITO E ICTERICA GENERALIZADA, DONDE REALIZARON UNA ECO DONDE ENCONTRARON UNA COLECCION Y FUE REINTERVENIDO HACE 8 DIAS DONDE COLOCARON OTRO DEN AL MOMENTO DRENA TODO LOS DIAS 25 A 30 CC CON COCNETENIDO AMARRILLENTO SANGUINOLENTO, NIEGA FIEBR, PERDIDA DE PESO DURANTE LA HOSPITALIZACION.

COLANGIOMN QUE IDENTIFICA VIA BILIAR DILATADA CON APARENTE LITO EN TERCIO DISTAL, ADEMAS PRESENCIA DE BILIOMA Y COLECCION SUBDIAFRAGMATICA

APP: NIEGA

APF: NIEGA

APQX: COLECISTECTOMIA PARCIAL LAPAROSCOPICA

ALERGIAS: NO REFIERE

VALORACION CARDIOLOGICA EXTERNA : EKG: RITMO: SINUSAL - EJE: CONSERVADO - FC: 94 SE EVIDENCIA SOKOLOV DE 35 MM

(HIPERTROFIA VENTRICULAR IZQUIERDA -ESCALAS: GOLDMAN: I/IV LEE: I/IV RIESGO DE TVP: BAJO/MODERADO CONCLUSION: RIESGO

QUIRURGICO : BAJO A MODERADO QUIRURGICO

LABORATORIOS EXTERNOS 2025/10/06 PRE QUIRURGICOS OK

TIEMPO DE PROTROMBINA (TP).....: 17.7 INR: 1.29 TIEMPO DE TROMBOPLASTINA (???)..: 41.4CLORO 102.7 POTASIO :4.54 SODIO

137.1 UREA. 24.3 CREATININA : 0.89Bilirrubina Directa.....: 0.67 Bilirrubina Indirecta :0.09 Bilirrubina Total.... 0.76AST (SGOT).....: 35.5

ALT (SGPT) 62 FOSFATASA-ALKALINA. 212.2

PACIENTE EGRESA ESTABLE HEMODINAMICAMENTE LUEGO DE LA REALIZACION DE ESTUDIOS ENDOSCOPICOS.

PCTE EVOLUCIONA FAVORABLEMENTE DESPUES DEL PROCEDIMIENTO. SE MANTIENE ESTABLE HEMODINAMICAMENTE. CLINICAMENTE BIEN. SE DA ALTA, SE EXPLICAN LOS RESULTADOS A PACIENTE Y ACOMPAÑANTE. SE ENTREGAN INDICACIONES AL ALTA.

C. RESUMEN DE EVOLUCIÓN Y COMPLICACIONES

Evolución	Complicación
FAVORABLE	NINGUNA

D. HALLAZGOS RELEVANTES DE EXÁMENES Y PROCEDIMIENTOS DIAGNÓSTICOS

-CPRE + CANULACION BILIAR POR TECNICA DE DOBLE GUIA + ESFINTERECTOMIA + AUSENCIA DE FUGA BILIAR + COLOCACION DE STENT BILIAR PARA DRENAJE .

***NOTA:** VALORAR DEBITO DEL DRENAJE PERCUTANEO, Y RETIRAR EN FUNCION DEL MISMO.

DATOS DEL USUARIO / PACIENTE				
PRIMER APELLIDO	PRIMER NOMBRE	EDAD	NÚMERO DE HISTORIA CLÍNICA ÚNICA	NÚMERO DE ARCHIVO
ASQUI	JONNATHAN	36	0930125570	

E. RESUMEN DE TRATAMIENTO Y PROCEDIMIENTOS TERAPÉUTICOS
BAJO ANESTESIA GENERAL SE INTRODUCE EL VIDEOCOLEDOSCOPIO ACOPLADO AL CAP REVEAL 12,4 MM DESCARTABLE A TRAVES DE BITE BLOCK ADULTO DESCARTABLE POR VIA ORAL HASTA D2. LA PAPILA ESTA PEQUEÑA BIEN IMPLANTADA. CON EL USO DE UN Esfinterotomo Aguja de Corte, triple lumen, long aguja 5mm con aislante, long 200cm Estéril. Descartable ACOPLADO A Guía de Nitinol hidrofílica para vías biliares/pancreática 0,035 x 450cm longitud recta Estéril. Descartable PROCEDEMOS A CANULAR EL CONDUCTO PANCREATICO DEJANDO GUIA EN PLAZA, POSTERIORMENTE CON SEGUNDA Guía de Nitinol hidrofílica para vías biliares/pancreática 0,035 x 450cm longitud recta Estéril. Descartable SE CATETERIZA SELECTIVAMENTE LA VIA BILIAR BAJO GUIA FLUOROSCOPICA (FLUOROSCOPIA 30 MINUTOS) UTILIZANDO INTENSIFICADOR DE IMÁGENES. A LA INYECCION CON CONTRASTE (PAMIRAY 300 AMP X 100 ML) IDENTIFICAMOS LA PRESENCIA DE BARRO BILIAR EN EL INTERIOR DEL COLEDOCO. LUEGO CON EL Esfinterotomo Aguja de Corte, triple lumen, long aguja 5mm con aislante, long 200cm Estéril. Descartable ACOPLADO AL SET DE UNIDAD ELECTROQUIRURGICA CON ENDOCORTE DESCARTABLE PROCEDEMOS A REALIZAR UNA ESFINTERECTOMIA SELECTIVA, A CONTINUACION CON EL BALÓN DE EXTRACCIÓN DE CÁLCULOS BILIARES, TRIPLE LUMEN, 12-15-18, INYECCIÓN DISTAL, DIAM CATÉTER 7FR LONG 200CM, CANAL DE TRABAJO 2.8 ESTÉRIL. DESCARTABLE RETIRAMOS BARRO BILIAR, REALIZAMOS UN COLANGIOGRAMA OCLUSIVO PINTANDO HASTA RADICALES INTRAHEPATICOS SIN EVIDENCIAR LA PRESENCIA DE FUGA BILIAR, SIN EMBARGO, CON EL RIEL RADIOPACO DESCARTABLE ACOPLADO A Empujador 10 fr, long catéter 2200 mm, canal de trabajo 2.8 Estéril. Descartable PROCEDEMOS A COLOCAR UN Stent Biliar Plástico 10fr x 10cm Amsterdam Type Estéril. Descartable PARA GARANTIZAR DRENAJE BILIAR. CONCLUIMOS

F. INDICACIONES DE ALTA / EGRESO
PRÓXIMO CONTROL

G. DIAGNOSTICO DE ALTA / EGRESO		CIE
DIAGNÓSTICO PRINCIPAL	OTRAS ENFERMEDADES DE LAS VIAS BILIARES	K83
CAUSA EXTERNA		

H. CONDICIÓN DE ALTA / EGRESO					VIVO	FALLECIDO
ALTA MÉDICA	X	DISCAPACIDAD		RETIRO NO AUTORIZADO	DEFUNCIÓN MENOS DE 48 HORAS	DÍAS DE ESTADIA
ALTA VOLUNTARIA				AUTORIZADO	DEFUNCIÓN MAS DE 48 HORAS	DÍAS DE REPOSO

I. MÉDICOS TRATANTES			
NOMBRE Y APELLIDOS		ESPECIALIDAD	SELLO Y NÚMERO DE DOCUMENTO DE IDENTIFICACIÓN DEL PROFESIONAL
1.	Dr. CARLOS ANTONIO ROBLES MEDRANDA	GASTROENTEROLOGO	Dr. ROBLES MEDRÁND A CARLOS ANTONIO GASTROENTEROLOGO Cedula No. 1307189140

J. DATOS DEL PROFESIONAL RESPONSABLE				
FECHA	HORA	PRIMER NOMBRE	PRIMER APELLIDO	SEGUNDO APELLIDO
2025-10-07		Dr. CARLOS	ROBLES	MEDRANDA
NÚMERO DE DOCUMENTO DE IDENTIFICACIÓN		FIRMA		SELLO
1307189140				 Dr. ROBLES MEDRANDA CARLOS ANTONIO GASTROENTEROLOGO Cedula No. 1307189140
ELABORADO POR:		Dr. ROBLES MEDRANDA CARLOS ANTONIO		REVISADO POR: Dr. ROBLES MEDRANDA CARLOS ANTONIO

SERVICIO GASTROENTEROLOGIA	Fecha de Elaboración:	2025-10-06
	Área-Proceso:	AUDITORIA MEDICA
INFORME TÉCNICO-MÉDICO PARA LA JUSTIFICACIÓN DE PRESTACIONES ADICIONALES A LAS AUTORIZADAS		Página: 1

DATOS GENERALES	
NOMBRES Y APELLIDOS DE PACIENTE:	JONNATHAN FRANCISCO ASQUI FARRO
CÉDULA DE IDENTIDAD:	0930125570
CÓDIGO DE VALIDACIÓN QUE AUTORIZÓ PRESTACIÓN:	CV27092025CAMB014
FECHA DE INGRESO DEL PACIENTE:	2025-10-06
MÉDICO SOLICITANTE:	ROBLES MEDRANDA CARLOS ANTONIO
ESPECIALIDAD / SUBESPECIALIDAD:	GASTROENTEROLOGO

DIAGNÓSTICOS (CIE-10):	
DIAGNÓSTICO(S) QUE JUSTIFICARON EL CÓDIGO DE VALIDACIÓN:	K83 OTRAS ENFERMEDADES DE LAS VIAS BILIARES
DIGANÓSTICOS ACTUALES QUE JUSTIFICARÁN LA PRESTACIÓN ADICIONAL:	K83 OTRAS ENFERMEDADES DE LAS VIAS BILIARES

CUADRO CLÍNICO DEL PACIENTE QUE JUSTIFICARÁ PRESTACIÓN ADICIONAL	
PACIENTE MASCULINO DE 35 AÑOS DE EDAD, PACIENTE REFIERE QUE FUE HOSPITALIZADO HACE UN MES POR DOLOR EN HIPONCONDEIO DERECHO DE TIPO COLICO DE GRAN INTENSIDAD QUE SE ACOMPAÑA DE NAUSEAS NIEGA VOMITO NIEGA COLURIA Y NIEGA ICTERICA, FUE DX CON PANCREATITIS AGUDA POR LO CUAL FUE TRATADO, LUEGO DE RESOLVER EL CUADRO REALIZARON LA COLECISTECTOMIA PARCIAL (20 DE SEP) DONDE DEJARON UN DREN FUE DADO DE ALTA, FUE REINGRESADO HACE 10 DIAS POR DOLOR INTENSO EN HIPONDRIO DERECHO CON PURITO E ICTERICIA GENERALIZADA, DONDE RELAJARON UNA ECO DONDE ENCONTRARON UNA COLECCION Y FUE REINTERVENIDO HACE 8 DIAS DONDE COLOCARON OTRO DEN AL MOMENTO DRENA TODO LOS DIAS 25 A 30 CC CON COCOTENIDO AMARRILLENTO SANGUINOLENTO, NIEGA FIEBR, PERDIDA DE PESO DURANTE LA HOSPITALIZACION. COLANGIOGRMN QUE IDENTIFICA VIA BILIAR DILATADA CON APARENTE LITO EN TERCIO DISTAL, ADEMAS PRESENCIA DE BILIOMA Y COLECCION SUBDIAFRAGMATICA APP: NIEGA APF: NIEGA APQX: COLECISTECTOMIA PARCIAL LAPAROSCOPICAALERGIAS: NO REFIERE VALORACION CARDIOLOGICA EXTERNA : EKG: RITMO: SINUSAL - EJE: CONSERVADO - FC: 94 SE EVIDENCIA SOKOLOW DE 35 MM (HIPERTROFIA VENTRICULAR IZQUIERDA -ESCALAS: GOLDMAN: I/IV LEE: I/IV RIESGO DE TVP: BAJO/MODERADO CONCLUSION: RIESGO QUIRURGICO : BAJO A MODERADO QUIRURGICO LABORATORIOS EXTERNOS 2025/10/06 PRE QUIRURGICOS OK TIEMPO DE PROTROMBINA (TP).....: 17.7 INR: 1.29 TIEMPO DE TROMBOPLASTINA (???)...: 41.4CLORO 102.7 POTASIO :4.54 SODIO 137.1 UREA. 24.3 CREATININA : 0.89Bilirrubina Directa.....: 0.67 Bilirrubina Indirecta :0.09 Bilirrubina Total.... 0.76AST (SGOT).....: 35.5 ALT (SGPT) 62 FOSFATASA-ALKALINA. 212.2 Diagnostico: K83 OTRAS ENFERMEDADES DE LAS VIAS BILIARES Conclusion: -BARRO EN COLEDOCO -REQUIERE CPRE+ESFINTERECTOMIA + RETIRO DE LITO -CAMBIOS INFLAMATORIOS EN LECHO VESICULAR A DESCARTAR FUGA	

PROTOCOLOS UTILIZADOS QUE JUSTIFICAN LA PRESTACIÓN ADICIONAL REALIZADA:					
NO.	PROTOCOLOS	TIPO * (SELECCIONE CON UNA X)			OBSERVACIONES
		NAC	INTERN.	MBE	
1	ecoendoscopia en coledocolitiasis		X	X	Diagnostic accuracy of EUS compared with MRCP in detecting choledocholithiasis: a meta-analysis of diagnostic test accuracy in head-to-head studies. Gastrointest Endosc. 2017 Dec;86(6):986-993. doi: 10.1016/j.gie.2017.06.009. Epub 2017 Jun 20.
2	ecoendoscopia en coledocolitiasis		X	X	Diagnostic accuracy of EUS compared with MRCP in detecting choledocholithiasis: a meta-analysis of diagnostic test accuracy in head-to-head studies. Gastrointest Endosc. 2017 Dec;86(6):986-993. doi: 10.1016/j.gie.2017.06.009. Epub 2017 Jun 20.
*TIPO: NACIONALES (NAC), INTERNACIONALES (INTERN), BUENAS PRACTICAS MÉDICAS BASADAS EN MEDICNA BASADA EN EVIDENCIA (MBE)					

PROCEDIMIENTOS ADICIONALES AL AUTORIZADO QUE SERÁN JUSTIFICADOS CON ESTE INFORME:		
NO.	COD. TARIFARIO	DESCRIPCIÓN
1	43259	ENDOSCOPIA GASTROINTESTINAL ALTA PARA DIAGNOSTICO, INCLUYE ESOFAGO, ESTOMAGO Y DUODENO Y/O YEYUNO SEGUN EL CASO, CON ECOENDOSCOPIA, INCLUYE ESOFAGO, ESTOMAGO Y DUODENO Y/O YEYUNO SI ES APROPIADO.

Nota: Este informe no justifica la prescripción de medicamentos fuera del Cuadro Nacional de Medicamentos Básicos sin la autorización debida según la normativa legal vigente para el caso, Homologaciones de procedimientos y/o laboratorios no autorizadas por el Ministerio de Salud Pública, facturación indebida de acuerdo al Tarifario de Prestaciones de Salud pertinente y otras situaciones de igual similitud.

	NOMBRE	CARGO/ESPECIALIDAD	FIRMA Y SELLO
Elaborado por:	ROBLES MEDRANDA CARLOS ANTONIO	GASTROENTEROLOGO	  Dr. ROBLES MEDRANDA CARLOS ANTONIO GASTROENTEROLOGO cedula No. 1307189140



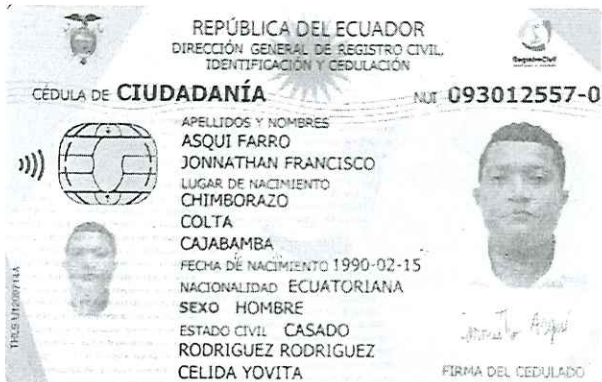

DONANTE
NO DONANTE

APELLIDOS Y NOMBRES DEL PADRE
 ASQUI MARTINEZ MARIANO
 APELLIDOS Y NOMBRES DE LA MADRE
 FARRO SAAVEDRA MARIANA JESUS
 LUGAR Y FECHA DE EXPEDICIÓN
 GUAYAQUIL 2025-07-04
 FECHA DE EXPIRACIÓN
 2035-07-04
 CORP. REG. CIVIL DE GUAYAQUIL
 FIRMA D

**FIRMA DEL DIRECTOR
GENERAL**

IDECU093012557<02<<<<<<<<<<
9002155<3507049ECU<<<<<<<<<4
ASQUI<FARRO<<JONNATHAN<FRANCIS



Instituto Ecuatoriano de Enfermedades Digestivas

Fecha: Guayaquil, 07 de Octubre del 2025

Nombre: JONNATHAN FRANCISCO ASQUI FARRO

CI. 0930125570

Edad: 36 años

Alergia: NO

Rp:

Dr. Alcivar Vásquez Juan Manuel

GASTROENTEROLOGO

C.I. 1306579234



Instituto Ecuatoriano de Enfermedades Digestivas

Fecha: Guayaquil, 07 de Octubre del 2025

Nombre: JONNATHAN FRANCISCO ASQUI FARRO

CI. 0930125570

Edad: 36 años

Alergia: NO

Prescripción:

Citas médicas



042109180 - 0983753477 -0991051413/0986637750



Av. Abel R. Castillo S/N y Av. Juan Tanka Marengo,
Torre Médica I, mezanine 3, y Torre Medica II, piso 4,
consultorios 405 - 406, Ciudad del Sol(Omnihospital)

Medios Digitales



www.ieced.com.ec



@Ieced

Citas médicas



042109180 - 0983753477 -0991051413/0986637750



Av. Abel R. Castillo S/N y Av. Juan Tanka Marengo,
Torre Médica I, mezanine 3, y Torre Medica II, piso 4,
consultorios 405 - 406, Ciudad del Sol(Omnihospital)

Medios Digitales



www.ieced.com.ec



@Ieced

A. DATOS DEL ESTABLECIMIENTO Y USUARIO / PACIENTE										
INSTITUCION DEL SISTEMA	UNICODIGO	ESTABLECIMIENTO DE SALUD	NÚMERO DE HISTORIA CLÍNICA ÚNICA			NÚMERO DE ARCHIVO				
IESS	26699	DR. CARLOS ANTONIO ROBLES MEDRANDA	0930125570							
PRIMER APELLIDO		SEGUNDO APELLIDO	PRIMER NOMBRE	SEGUNDO NOMBRE	SEXO	EDAD	CONDICIÓN EDAD (MARCAR)			
ASQUI		FARRO	JONNATHAN	FRANCISCO	Masculino	36	H	D	M	A
										x

B. DIAGNÓSTICOS			CIE
Post Operatorio:	1	OTRAS ENFERMEDADES DE LAS VIAS BILIARES	K83

C. PROCEDIMIENTO		Electiva	X	Emergencia		Urgencia	
Proyectado:	OTRAS ENFERMEDADES DE LAS VIAS BILIARES						
Realizado:	OTRAS ENFERMEDADES DE LAS VIAS BILIARES						

D. INTEGRANTES DEL EQUIPO QUIRÚRGICO			
Cirujano 1:	Dr. ROBLES MEDRANDA CARLOS ANTONIO	Instrumentista:	
Cirujano 2:		Circulante:	
Primer Ayudante:	Dr(a). DEL VALLE ZAVALA RAQUEL SALOME	Anestesiologo/a:	Dr(a). GAIBOR ROJAS JANNINA JUDITH
Segundo Ayudante:		Ayudante Anestesia:	
Tercer Ayudante:		Otros:	

E. TIPO ANESTESIA	General	X	Regional		Sedación		Otros	
-------------------	---------	---	----------	--	----------	--	-------	--

F. TIEMPOS QUIRÚRGICOS					
FECHA DE OPERACIÓN	DIA	MES	AÑO	HORA DE INICIO	HORA DE TERMINACION
	06	10	2025	18:00:00	19:00:00
Dieresis:					
Exposición y Exploración:					
Hallazgos Quirúrgicos:					
-BARRO EN COLEDOCO -REQUIERE CPRE+ESFINTERECTOMIA + RETIRO DE LITO -CAMBIOS INFLAMATORIOS EN LECHO VESICULAR A DESCARTAR FUGA					
Procedimiento Quirúrgico:					

BAJO ANESTESIA GENERAL SE INTRODUCE EL VIDEO ECOENDOSCOPIO RADIAL ELECTRONICO ACOPLADO AL **CAP REVEAL 12,4 MM DESCARTABLE** A TRAVES DE **BITE BLOCK ADULTO DESCARTABLE** CON EL USO DE LOS ENDOKITS (KIT INTRODUTOR DE ECOENDOSCOPIA RADIAL) ACOPLADO AL BALON ECOENDOSCOPICO DESCARTABLE. CON AYUDA DEL SET DESCARTABLE PARA PROCESADOR DE ULTRASONIDO MAS EL SET DE PROCESADOR DE ECOENDOSCOPIA Y SE OBSERVA: EL MEDIASTINO ES NORMAL. EN LA VENTANA GASTRICA LAS ESTRUCTURAS: HIGADO, PANCREAS, BAZO, RIÑON IZQUIERDO Y VASOS NO MUESTRAN ALTERACIONES. EN LA VENTANA DUODENAL UN COLEDOCO CON DIAMETRO DE 7 MM, ESCASO BARRO BILIAR EN SU TERCIO DISTAL. LA CABEZA DEL PANCREAS ESTA NORMAL. LA VESICULA BILIAR AUSENTE CON CAMBIOS POSTQUIRURGICOS A NIVEL DE LECHO VESICULAR. LA AMPOLLA DE VATER ES NORMAL. EL RESTO ESTA SIN ALTERACIONES.

G. COMPLICACIONES DEL PROCEDIMIENTO QUIRÚRGICO

NO

Pérdida Sanguínea total:

 ml Muestra:

Descripción:

H. EXÁMENES HISTOPATOLÓGICOS

Transquirúrgico:

Biopsia por congelación:

 SI NO Resultado:

Patólogo que reporta:

Histopatológico:

 SI NO

x

 Muestra :

I. DIAGRAMA DEL PROCEDIMIENTO



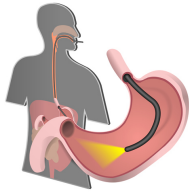

J. DATOS DEL PROFESIONAL RESPONSABLE

NOMBRE Y APELLIDOS	ESPECIALIDAD	FIRMA	SELLO Y NÚMERO DE DOCUMENTO DE IDENTIFICACIÓN
Dr. ROBLES MEDRANDA CARLOS ANTONIO	GASTROENTEROLOGO		Dr. ROBLES MEDRANDA CARLOS ANTONIO GASTROENTEROLOGO cedula No. 1307189140

A. DATOS DEL ESTABLECIMIENTO Y USUARIO / PACIENTE

INSTITUCION DEL SISTEMA

IESS

ESTABLECIMIENTO DE SALUD

DR. CARLOS ANTONIO ROBLES MEDRANDA

NÚMERO DE HISTORIA CLÍNICA ÚNICA

0930125570

NÚMERO DE ARCHIVO

PRIMER APELLIDO

ASQUI

SEGUNDO APELLIDO

FARRO

PRIMER NOMBRE

JONNATHAN

SEGUNDO NOMBRE

FRANCISCO

SEXO

Masculino

EDAD

36

CONDICIÓN EDAD (MARCAR)

H

D

M

A

FECHA

2025-10-07

TALLA

0

PESO KG

0

IMC

GRUPO Y FACTOR

CONSENTIMIENTO INFORMADO

SI

NO

B. SERVICIO Y PRIORIDAD DE ATENCION

DIAGNÓSTICO PREOPERATORIO

CIE

CIRUGÍA PROPUESTA

ECOENDOSCOPIA DIAGNÓSTICA

ESPECIALIDAD

EMERGENTE

DIAGNÓSTICO POSTOPERATORIO

OTRAS ENFERMEDADES DE LAS VIAS BILIARES

CIE

K83

CIRUGÍA REALIZADA

ECOENDOSCOPIA DIAGNÓSTICA

GASTROENTEROLOGO

PRIORIDAD

URGENTE

ANESTESIOLOGO

JANNINA JUDITH GAIOR ROJAS

AYUDANTE (S)

INSTRUMENTISTA

MILENA ASTRID RIERA HOLGUIN

QUIRÓFANO

ELECTIVO

X

CIRUJANO

CARLOS ANTONIO ROBLES MEDRANDA

AYUDANTE (S)

RAQUEL SALOME DEL VALLE ZAVALA

CIRCULANTE

OTROS

C. SERVICIO Y PRIORIDAD DE ATENCION

CABEZA

ÓRGANOS

CUELLO

COLUMNA

TÓRAX

ABDÓMEN

X

PELVIS

EXT.SUPERIORES

EXT.INFERIORES

PERINEAL

D. REGISTRO TRANSANESTÉSICO

BASES

HORA

15

30

45

I

15

30

45

I

15

30

45

I

15

30

45

I

15

30

45

I

15

T.A.

MAX

MIN

PULSO

INDUCCIÓN

INCISION

F.N. ANESTESIA

CAPNOGRAFIA

TEMPERATURA

PVC

RESPIRACIÓN

ESPONTÁNEA

ASISTIDA

CONTROLADA

TORNIQUETE

PULSOXIMETRO

CAPNOGRAFIA

V

A

0

0

0

0

0

0

0

0

0

0

0

0

0

0

0

0

0

0

0

0

0

220

21

200

40

38

17

160

15

140

13

120

11

100

9

80

70

60

50

40

30

20

10

0

POSICIÓN

E. DROGAS ADMINISTRADAS

1

FENTANILO: 100MCG

2

LIDOCAINA AL 2%: 30MG

3

PROPOFOL: 200MG

4

ONDANSETRON: 8MG

5

OMEPRAZOL: 40MG

6

N-BUTIL BROMURO DE HIOSCINA 20MG

7

ROCURONIO: 30MG

8

CEFTRIAXONA: 1G

9

KETOLORACO: 60MG

10

DEXAMETASONA: 8MG

11

ATROPINA: 1MG

12

NEOSTIGMINA: 2MG

13

14

15

16

F. TÉCNICA ANESTÉSICA

GENERAL

SISTEMA

ABIERTO

CERRADO

X

SEMICERRADO

CIRCUITO CIRCULAR

X

UNIDIRECCIONAL

MANEJO DE VÍA AÉREA

MASCARA FACIAL

X

SUPRAGLOTICA

TRAQUEOTOMO

INTUBACIÓN

NASAL

ORAL

X

SUBMENTONEANA

VISION DIRECTA

X

A CIEGAS

TIPO DE TUBO

CONVENCIONAL

X

PREFORMADO ORAL

PREFORMADO NASAL

REFORZADO

DOBLE LUMEN

DIÁMETRO

7

BALÓN

SI

X

NO

TAPONAMIENTO

SI

NO

X

EQUIPO DE INTUBACION

CORMACK

I

X

II

X

III

IV

NUMERO INTENTOS

1

BORBOTAJE

SI

NO

ACCESO

MEDIAL

LATERAL

SITIO DE PUNCIÓN

INDUCCION

INHALATORIA

INTRAVENOSA

X

INHALATORIA

INTRAVENOSA

BALANCEADA

X

MANTENIMIENTO

DERMATOMA

POSICIÓN

REGIONAL

HABÓN CON

INTRAVENOSA

TRONCULAR

TIPO DE AGUJA

NUMERO DE AGUJA

Nº DE INTENTOS

MEDIAL

LATERAL

SITIO DE PUNCIÓN

SEDO - ANALGESIA

G. ACCESOS VASCULARES

TIPO

IV PERIFÉRICO 1

IV PERIFÉRICO 2

IV PERIFÉRICO 3

IV CENTRAL

INTRA ARTERIAL

OTRO

CALIBRE

20

SITIO

Miembro superior derecho

DEXTROSA 5%

DEXTROSA 10%

DEXTROSA 50%

DEXTROSA EN SS

1000

SS 0.9%

LACTO RINGER

EXPANSORES

SANGRE

PLASMA

PLAQUETAS

CRIOPRECIPITADOS

OTROS

TOTAL

800

BALANCE

H. REPOSICIÓN VOLÉMICA

IV PERIFÉRICO 1

IV PERIFÉRICO 2

IV PERIFÉRICO 3

IV CENTRAL

INTRA ARTERIAL

OTRO

CALIBRE

20

SITIO

Miembro superior derecho

DEXTROSA 5%

DEXTROSA 10%

DEXTROSA 50%

DEXTROSA EN SS

1000

SS 0.9%

LACTO RINGER

EXPANSORES

SANGRE

PLASMA

PLAQUETAS

CRIOPRECIPITADOS

OTROS

TOTAL

800

BALANCE

I. PÉRDIDAS

SANGRADO

DIURESIS

OTROS

TOTAL

BALANCE

J. DATOS DEL RECIENTE NACIDO

APGAR

FETO MUERTO

1 MINUTO

5 MINUTOS

10 MINUTOS

DURACION ANESTESIA

01:00:00

DURACION CIRUGIA

01:00:00

SNS-MSP/HCU-form. 018A/2021

TRANSANESTÉSICO (2)

L. TECNICAS ESPECIALES															
HEMODILUCIÓN			AUTOTRANSFUSIÓN			HIPOTENSIÓN			HIPOTERMIA			CIRCULACIÓN EXTRACOPÓREA			
M. MANTENIMIENTO TEMPERATURA CORPORAL															
MANTA TERMICA			X		CALENTAMIENTO DE FLUIDOS			OTROS							
N. INCIDENTES															
ACTIVIDAD ELÉCTRICA SIN PULSO			ARRITMIA			ASISTOLIA			TRMBOEMBOLIA						
HIPERTERMIA MALIGNA			ANAFILAXIA			ISQUEMIA MIOCÁRDICA			NEUMOTÓRAX						
BRONCOESPASMO			DESPERTAR PROLONGADO			EMBOLIA AÉREA VENOSA			LARINGOESPASMO						
DIFICULTAD DE LA TÉCNICA			OTROS												
O. RESULTADO DE EXÁMENES DE LABORATORIO															
HORA	pH	PO2	PCO2	HCO3	EB	SAT. O2	LACTATO	GLUCOSA	Na	K	Cl	HCTO	HB	OTRO	
1															
2															
3															
4															
5															
6															
7															
8															
9															
10															
P. OBSERVACIONES															
PACIENTE PASA A SALA DE RECUPERACIÓN EN CONDICIONES ESTABLES															
Q. CONDICIONES DE EGRESO															
CONDICIONES AL SALIR		EXTUBADO	X	CONDUCTIDO A	UNIDAD DE CUIDADOS POST ANESTÉSICO	X	UNIDAD DE CUIDADOS INTENSIVOS		CRÍTICOS DE EMERGENCIA		MORGUE				
		INTUBADO													
CONSTANTES VITALES DE ENTREGA		TA	108/70mmhg	FC	75	FR	14	SAT.O2		99	T°	37			
R. DATOS DEL PROFESIONAL RESPONSABLE															
HORA	19:00:00	NOMBRE Y APELLIDO DEL PROFESIONAL	GAIBOR ROJAS JANNINA JUDITH			FIRMA	<i>Angelica y Arrieta B.</i>			SELLO Y CÓDIGO	Dra. ARRIETA BRICEÑO ANGELICA MARIA Cedula No. 1759345422				

Paciente:	ASQUI FARRO JONNATHAN FRANCISCO	Edad:	36 años	Identificacion:	0930125570
Procedimiento:	ECOENDOSCOPIA DIAGNÓSTICA				
Referido por:	IESS CEIBOS	Fecha:	07/10/2025		



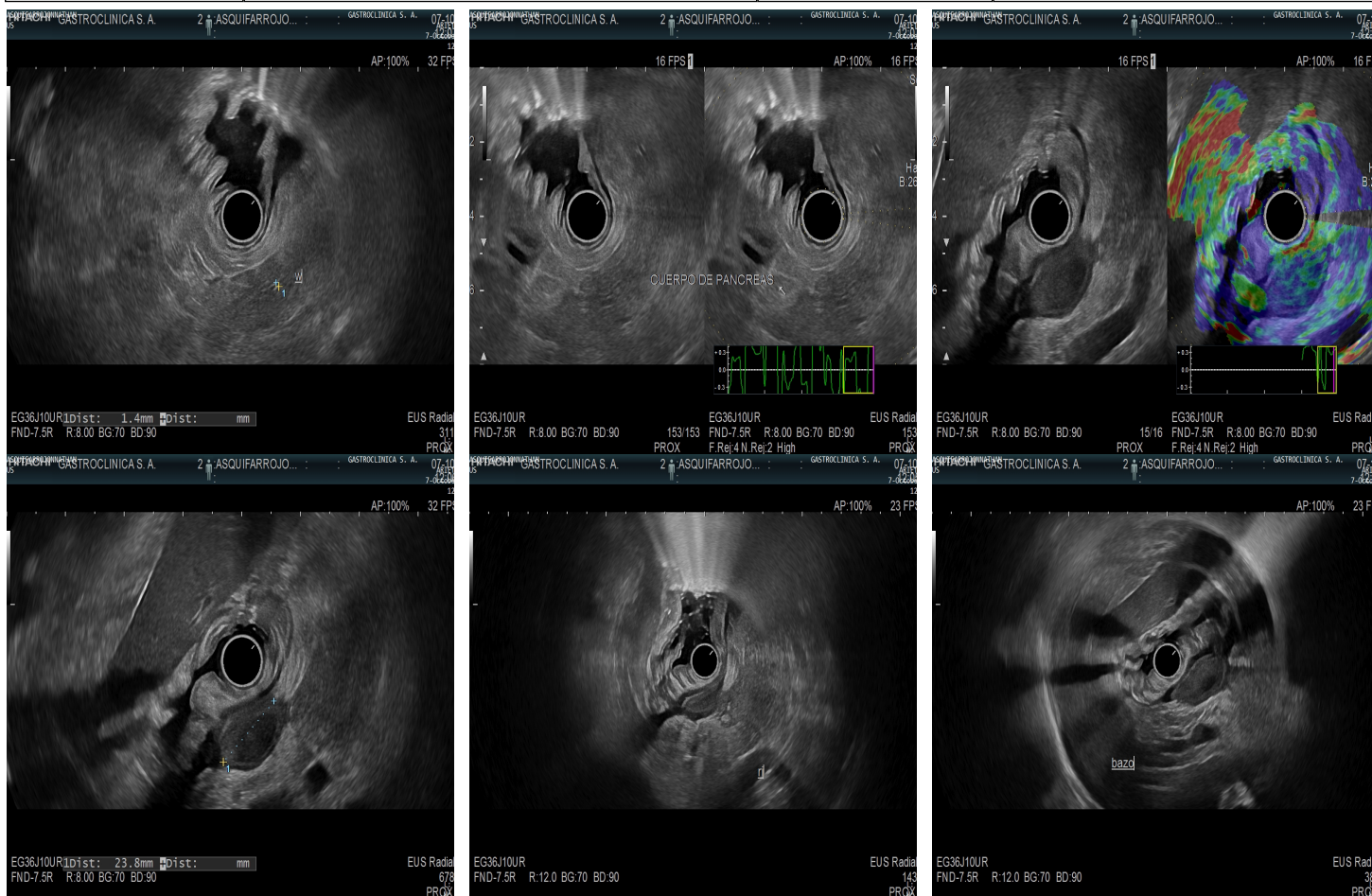

Hallazgos

BAJO ANESTESIA GENERAL SE INTRODUCE EL VIDEO ECOENDOSCOPIO RADIAL ELECTRONICO CON EL USO DE LOS ENDOKITS (KIT INTRODUCIDOR DE ECOENDOSCOPIA RADIAL) ACOPLADO AL BALON ECOENDOSCOPICO DESCARTABLE. CON AYUDA DEL SET DESCARTABLE PARA PROCESADOR DE ULTRASONIDO MAS EL SET DE PROCESADOR DE ECOENDOSCOPIA Y SE OBSERVA: EL MEDIASTINO ES NORMAL. EN LA VENTANA GASTRICA LAS ESTRUCTURAS: HIGADO, PANCREAS, BAZO, RIÑON IZQUIERDO Y VASOS NO MUESTRAN ALTERACIONES. EN LA VENTANA DUODENAL UN COLEDOCO CON DIAMETRO DE 7 MM, ESCASO BARRO BILIAR EN SU TERCIO DISTAL. LA CABEZA DEL PANCREAS ESTA NORMAL. LA VESICULA BILIAR AUSENTE CON CAMBIOS POSTQUIRURGICOS A NIVEL DE LECHO VESICULAR. LA AMPOLLA DE VATER ES NORMAL. EL RESTO ESTA SIN ALTERACIONES.

Conclusiones

- BARRO EN COLEDOCO
- REQUIERE CPRE+ESFINTERECTOMIA + RETIRO DE LITO
- CAMBIOS INFLAMATORIOS EN LECHO VESICULAR A DESCARTAR FUGA

Dr. Carlos Antonio Robles Medranda

Dr. Carlos Antonio Robles Medranda
GASTROENTEROLOGO
C.I 1307189140

CARLOS ANTONIO ROBLES MEDRANDA

A. DATOS DEL ESTABLECIMIENTO USUARIO / PACIENTE									
INSTITUCIÓN DEL SISTEMA	UNICODIGO	ESTABLECIMIENTO DE SALUD	NUMERO DE HISTORIA CLINICA	NUMERO DE ARCHIVO	No.HOJA				
IESS	26699	DR. CARLOS ANTONIO ROBLES MEDRANDA	0930125570						
PRIMER APELLIDO	SEGUNDO APELLIDO	PRIMER NOMBRE	SEGUNDO NOMBRE	SEXO	EDAD	CONDICIÓN EDAD (MARCAR)			
						H	D	M	A
ASQUI	FARRO	JONNATHAN	FRANCISCO	Masculino	36				x

B. EVOLUCIÓN Y PRESCRIPCIONES	
FIRMAR AL PIE DE CADA EVOLUCIÓN Y PRESCRIPCIÓN	REGISTRAR CON ROJO LA ADMINISTRACIÓN DE FARMACOS Y COLOCACIÓN DE DISPOSITIVOS MÉDICOS

1. EVOLUCIÓN			2. PRESCRIPCIONES	
FECHA (aaaa- mm - dd)	HORA (hh:mm)	NOTAS DE EVOLUCIÓN	FARMACOTERAPIA E INDICACIONES(Para enfermería y otro profesional de salud)	ADMINISTR. FARMACOS Y DISPOSITIVOS
06/10/2025	16:00	PACIENTE MASCULINO DE 35 AÑOS DE EDAD, PACIENTE REFIERE QUE FUE HOSPITALIZADO HACE UN MES POR DOLOR EN HIPONCONDEIO DERECHO DE TIPO COLICO DE GRAN INTENSIDAD QUE SE ACOMPAÑA DE NAUSEAS NIEGA VOMITO NIEGA COLURIA Y NIEGA ICTERICA, FUE DX CON PANCREATITIS AGUDA POR LO CUAL FUE TRATADO, LUEGO DE RESOLVER EL CUADRO REALIZARON LA COLECISTECTOMIA PARCIAL (20 DE SEP) DONDE DEJARON UN DREN FUE DADO DE ALTA, FUE REINGRESADO HACE 10 DIAS POR DOLOR INTENSO EN HIPONDRIO DERECHO CON PURIRITO E ICTERICA GENERALIZADA, DONDE RELAJARON UNA ECO DONDE ENCONTRARON UNA COLECCION Y FUE REINTERVENIDO HACE 8 DIAS DONDE COLOCARON OTRO DEN AL MOMENTO DRENA TODO LOS DIAS 25 A 30 CC CON COCNETENIDO AMARRILLENTO SANGUINOLENTO, NIEGA FIEBR, PERDIDA DE PESO DURANTE LA HOSPITALIZACION. COLANGIORMN QUE IDENTIFICA VIA BILIAR DILATADA CON APARENTE LITO EN TERCIO DISTAL, ADEMAS PRESENCIA DE BILIOMA Y COLECCION SUBDIAFRAGMATICA APP: NIEGA APF: NIEGA APQX: COLECISTECTOMIA PARCIAL LAPAROSCOPICA ALERGIAS: NO REFIERE VALORACION CARDIOLOGICA EXTERNA : EKG: RITMO: SINUSAL - EJE: CONSERVADO - FC: 94 SE EVIDENCIA SOKOLOW DE 35 MM (HIPERTROFIA VENTRICULAR IZQUIERDA -ESCALAS: GOLDMAN: I/IV LEE: I/IV RIESGO DE TVP: BAJO/MODERADO CONCLUSION: RIESGO QUIRURGICO : BAJO A MODERADO QUIRURGICO LABORATORIOS EXTERNOS 2025/10/06 PRE QUIRURGICOS OK TIEMPO DE PROTROMBINA (TP).....: 17.7 INR: 1.29 TIEMPO DE TROMBOPLASTINA (???)...: 41.4CLORO 102.7 POTASIO :4.54 SODIO 137.1 UREA. 24.3 CREATININA : 0.89Bilirrubina Directa.....: 0.67 Bilirrubina Indirecta :0.09 Bilirrubina Total.... 0.76AST (SGOT).....: 35.5 ALT (SGPT) 62 FOSFATASA-ALKALINA. 212.2	1.- CSV 2.- PREPARAR PARA PROCEDIMIENTO 3.- SOL SAL 0,9% 1000cc a 30gts x min 4.-SEGUIR INDICACIONES DE MEDICO RESIDENTE 5.-SE SOLICITA EXAMENES PRE-QUIRURGICOS	
06/10/2025	19:00	PASE A SALA DE RECUPERACION DESPUES DE PROCEDIMIENTO CON SIGNOS VITALES ESTABLES.	1.- BUTIL BROMURO DE HIOSCINBA IV PRN 2.- SEGUIR INDICACIONES	
06/10/2025	20:00	PACIENTE EGRESA ESTABLE HEMODINAMICAMENTE LUEGO DE LA REALIZACION DE ESTUDIOS ENDOSCOPICOS. PCTE EVOLUCIONA FAVORABLEMENTE DESPUES DEL PROCEDIMIENTO. SE MANTIENE ESTABLE HEMODINAMICAMENTE. CLINICAMENTE BIEN. SE DA ALTA, SE EXPLICAN LOS RESULTADOS A PACIENTE Y ACOMPAÑANTE. SE ENTREGAN INDICACIONES AL ALTA.		



Dr. ROBLES MEDRANDA CARLOS ANTONIO
GASTROENTEROLOGO
cedula No. 1307189140

A. DATOS DEL ESTABLECIMIENTO Y USUARIO / PACIENTE									
INSTITUCIÓN DEL SISTEMA	UNICÓDIGO		ESTABLECIMIENTO DE SALUD		NÚMERO DE HISTORIA CLÍNICA ÚNICA		NÚMERO DE ARCHIVO		No. HOJA
IESS	26699		DR. CARLOS ANTONIO ROBLES MEDRANDA		0930125570				
PRIMER APELLIDO	SEGUNDO APELLIDO	PRIMER NOMBRE	SEGUNDO NOMBRE	SEXO	EDAD	CONDICIÓN EDAD (MARCAR)			
						D	H	M	A
ASQUI	FARRO	JONNATHAN	FRANCISCO	MASCULINO	36				X

B. RESUMEN DE CUADRO CLINICO

PACIENTE MASCULINO DE 35 AÑOS DE EDAD, PACIENTE REFIERE QUE FUE HOSPITALIZADO HACE UN MES POR DOLOR EN HIPONCONDEIO DERECHO DE TIPO COLICO DE GRAN INTENSIDAD QUE SE ACOMPAÑO DE NAUSEAS NIEGA VOMITO NIEGA COLURIA Y NIEGA ICTERICA, FUE DX CON PANCREATITIS AGUDA POR LO CUAL FUE TRATADO, LUEGO DE RESOLVER EL CUADRO REALIZARON LA COLECISTECTOMIA PARCIAL (20 DE SEP) DONDE DEJARON UN DREN FUE DADO DE ALTA, FUE REINGRESADO HACE 10 DIAS POR DOLOR INTENSO EN HIPONDRIO DERECHO CON PURIRITO E ICTERICIA GENERALIZADA, DONDE REALIZARON UNA ECO DONDE ENCONTRARON UNA COLECCION Y FUE REINTERVENIDO HACE 8 DIAS DONDE COLOCARON OTRO DREN AL MOMENTO DRENA TODO LOS DIAS 25 A 30 CC CON CONTENIDO AMARRILLENTO SANGUINOLENTO, NIEGA FIEBR, PERDIDA DE PESO DURANTE LA HOSPITALIZACION. COLANGIOMN QUE IDENTIFICA VIA BILIAR DILATADA CON APARENTE LITO EN TERCIO DISTAL, ADEMAS PRESENCIA DE BILIOMA Y COLECCION SUBDIAFRAGMATICA

APP: NIEGA

APF: NIEGA

APQX: COLECISTECTOMIA PARCIAL LAPAROSCOPICA

ALERGIAS: NO REFIERE

VALORACION CARDIOLOGICA EXTERNA : EKG: RITMO: SINUSAL - EJE: CONSERVADO - FC: 94 SE EVIDENCIA SOKOLOW DE 35 MM

(HIPERTROFIA VENTRICULAR IZQUIERDA -ESCALAS: GOLDMAN: I/IV LEE: I/IV RIESGO DE TVP: BAJO/MODERADO CONCLUSION: RIESGO

QUIRURGICO : BAJO A MODERADO QUIRURGICO

LABORATORIOS EXTERNOS 2025/10/06 PRE QUIRURGICOS OK

TIEMPO DE PROTROMBINA (TP).....: 17.7 INR: 1.29 TIEMPO DE TROMBOPLASTINA (???)..: 41.4CLORO 102.7 POTASIO :4.54 SODIO 137.1

UREA. 24.3 CREATININA : 0.89Bilirrubina Directa.....: 0.67 Bilirrubina Indirecta :0.09 Bilirrubina Total.... 0.76AST (SGOT).....: 35.5 ALT (SGPT)

62 FOSFATASA-ALKALINA. 212.2

PACIENTE EGRESA ESTABLE HEMODINAMICAMENTE LUEGO DE LA REALIZACION DE ESTUDIOS ENDOSCOPICOS.

PCTE EVOLUCIONA FAVORABLEMENTE DESPUES DEL PROCEDIMIENTO. SE MANTIENE ESTABLE HEMODINAMICAMENTE. CLINICAMENTE BIEN. SE DA ALTA, SE EXPLICAN LOS RESULTADOS A PACIENTE Y ACOMPAÑANTE. SE ENTREGAN INDICACIONES AL ALTA.

C. RESUMEN DE EVOLUCIÓN Y COMPLICACIONES

Evolución	Complicación
FAVORABLE	NINGUNA

D. HALLAZGOS RELEVANTES DE EXÁMENES Y PROCEDIMIENTOS DIAGNÓSTICOS

-BARRO EN COLEDOCO
-REQUIERE CPRE+ESFINTERECTOMIA + RETIRO DE LITO
-CAMBIOS INFLAMATORIOS EN LECHO VESICULAR A DESCARTAR FUGA

DATOS DEL USUARIO / PACIENTE				
PRIMER APELLIDO	PRIMER NOMBRE	EDAD	NÚMERO DE HISTORIA CLÍNICA ÚNICA	NÚMERO DE ARCHIVO
ASQUI	JONNATHAN	36	0930125570	

E. RESUMEN DE TRATAMIENTO Y PROCEDIMIENTOS TERAPÉUTICOS
BAJO ANESTESIA GENERAL SE INTRODUCE EL VIDEO ECOENDOSCOPIO RADIAL ELECTRONICO ACOPLADO AL CAP REVEAL 12,4 MM DESCARTABLE A TRAVES DE BITE BLOCK ADULTO DESCARTABLE CON EL USO DE LOS ENDOKITS (KIT INTRODUTOR DE ECOENDOSCOPIA RADIAL) ACOPLADO AL BALON ECOENDOSCOPICO DESCARTABLE. CON AYUDA DEL SET DESCARTABLE PARA PROCESADOR DE ULTRASONIDO MAS EL SET DE PROCESADOR DE ECOENDOSCOPIA Y SE OBSERVA: EL MEDIASTINO ES NORMAL. EN LA VENTANA GASTRICA LAS ESTRUCTURAS: HIGADO, PANCREAS, BAZO, RIÑON IZQUIERDO Y VASOS NO MUESTRAN ALTERACIONES. EN LA VENTANA DUODENAL UN COLEDOCO CON DIAMETRO DE 7 MM, ESCASO BARRO BILIAR EN SU TERCIO DISTAL. LA CABEZA DEL PANCREAS ESTA NORMAL. LA VESICULA BILIAR AUSENTE CON CAMBIOS POSTQUIRURGICOS A NIVEL DE LECHO VESICULAR. LA AMPOLLA DE VATER ES NORMAL. EL RESTO ESTA SIN ALTERACIONES.

F. INDICACIONES DE ALTA / EGRESO
PRÓXIMO CONTROL

G. DIAGNOSTICO DE ALTA / EGRESO	CIE
DIAGNÓSTICO PRINCIPAL	OTRAS ENFERMEDADES DE LAS VIAS BILIARES
CAUSA EXTERNA	
	K83

H. CONDICIÓN DE ALTA / EGRESO					VIVO	FALLECIDO
ALTA MÉDICA	X	DISCAPACIDAD		RETIRO NO AUTORIZADO	DEFUNCIÓN MENOS DE 48 HORAS	DÍAS DE ESTADIA
ALTA VOLUNTARIA				AUTORIZADO	DEFUNCIÓN MAS DE 48 HORAS	DÍAS DE REPOSO

I. MÉDICOS TRATANTES				
NOMBRE Y APELLIDOS		ESPECIALIDAD	SELLO Y NÚMERO DE DOCUMENTO DE IDENTIFICACIÓN DEL PROFESIONAL	PERÍODO DE RESPONSABILIDAD
1.	Dr. CARLOS ANTONIO ROBLES MEDRANDA	GASTROENTEROLOGO	Dr. ROBLES MEDRANDA CARLOS ANTONIO GASTROENTEROLOGO Cedula No. 1307189140	

J. DATOS DEL PROFESIONAL RESPONSABLE				
FECHA	HORA	PRIMER NOMBRE	PRIMER APELLIDO	SEGUNDO APELLIDO
2025-10-06		Dr. CARLOS	ROBLES	MEDRANDA
NÚMERO DE DOCUMENTO DE IDENTIFICACIÓN	FIRMA		SELLO	
1307189140			 Dr. ROBLES MEDRANDA CARLOS ANTONIO GASTROENTEROLOGO Cedula No. 1307189140	
ELABORADO POR:	Dr. ROBLES MEDRANDA CARLOS ANTONIO		REVISADO POR:	Dr. ROBLES MEDRANDA CARLOS ANTONIO